

Paciente de 64 años que acude a Consulta por molestias en el cuello de 7 días de evolución. Hace 2 días comenzó con una erupción en dicha zona con posterior extensión a la oreja de ese mismo lado.





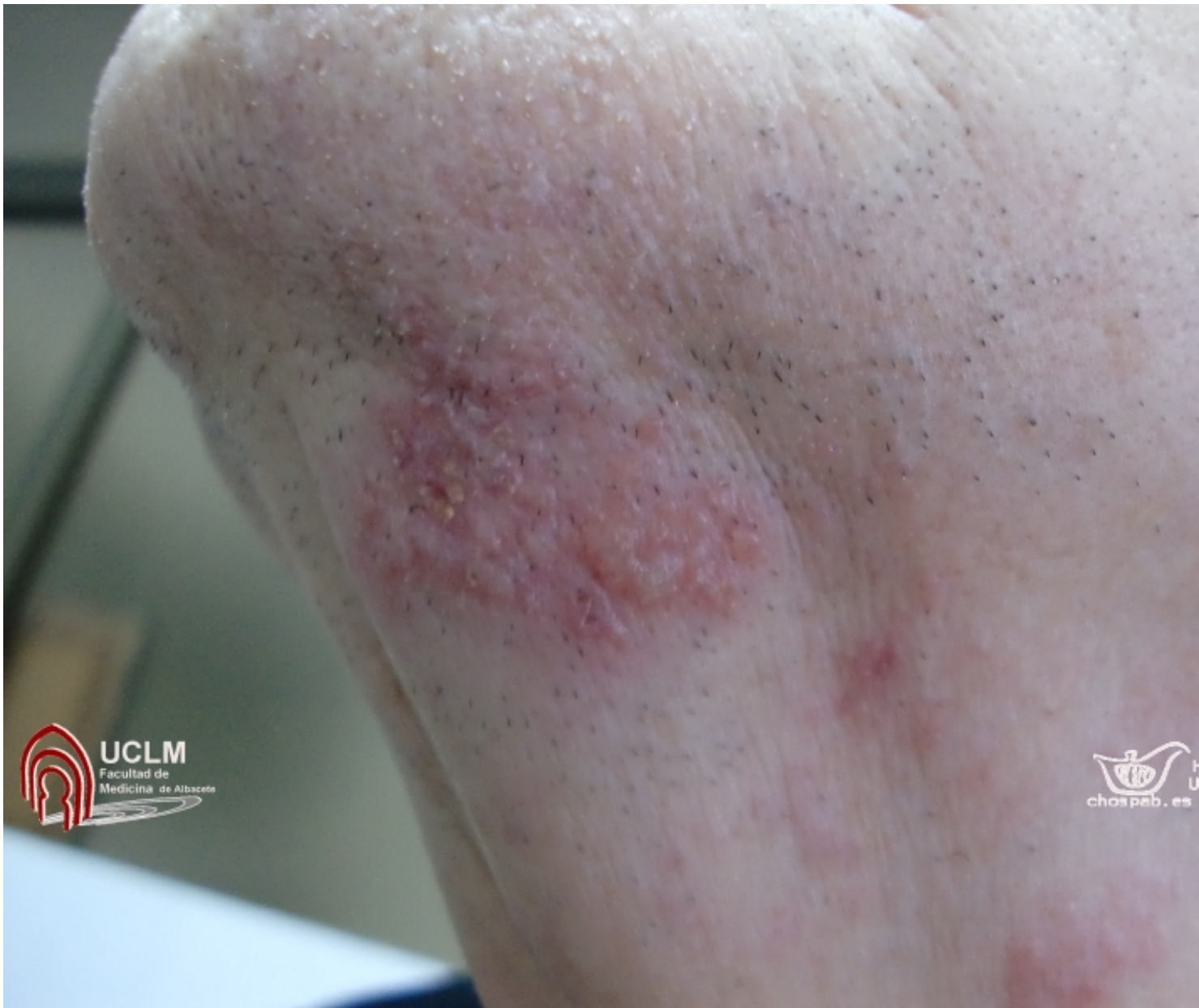

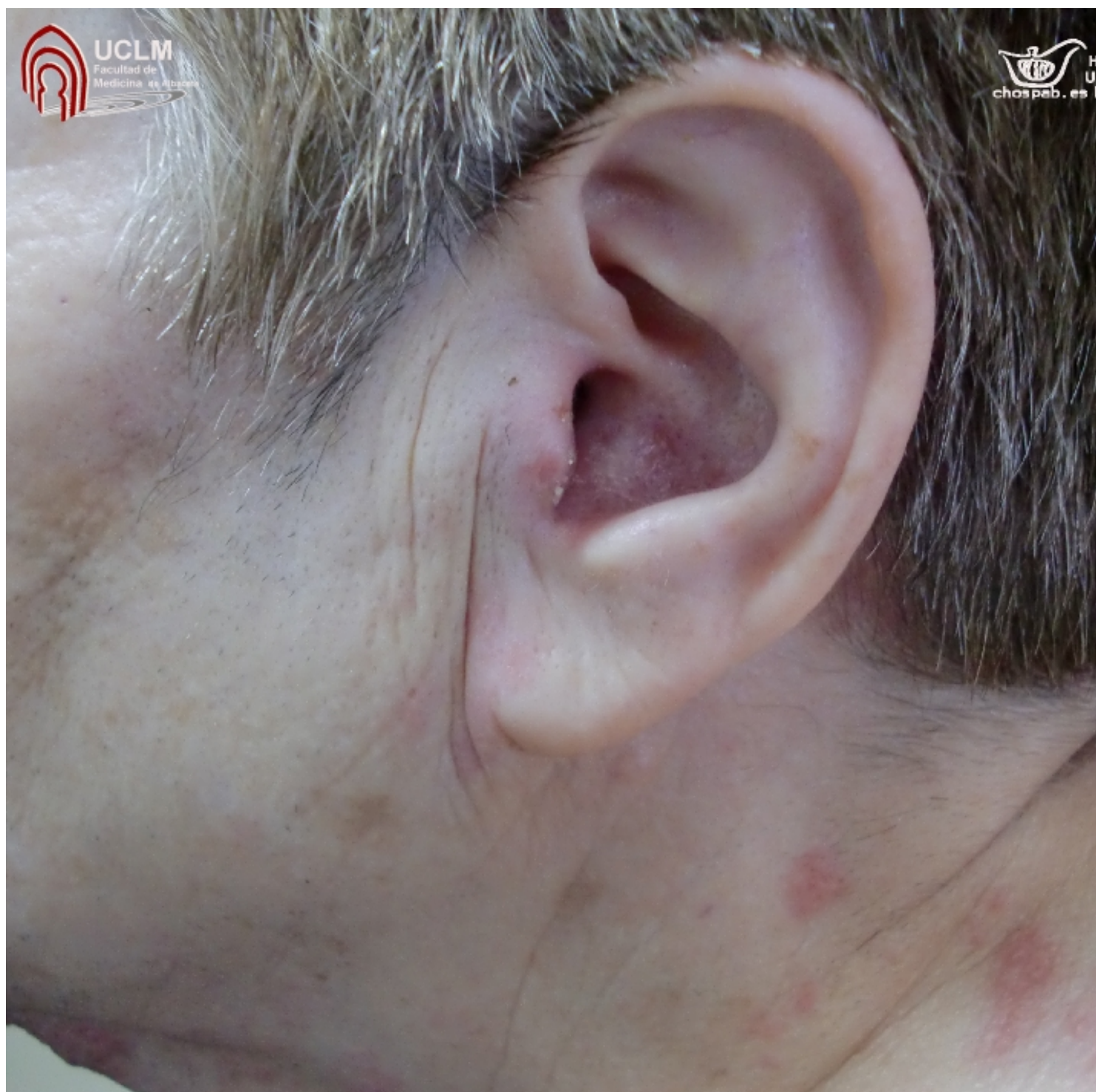

DESCRIPCIÓN

Vesículas confluyentes agrupadas sobre base eritematosa en territorio C2

PRUEBAS COMPLEMENTARIAS

* Citodiagnóstico de Tzank

TRATAMIENTO

- Secado de las lesiones con septomida o con sulfato de zinc (1/1000).
- Antibiótico tópico para evitar sobreinfección de las lesiones.
- Antiviral (aciclovir, valganciclovir, fanciclovir, brivudina...) según pauta.