

There are no translations available.

Paciente de 64 años que acude a Consulta por molestias en el cuello de 7 días de evolución. Hace 2 días comenzó con una erupción en dicha zona con posterior extensión a la oreja de ese mismo lado.



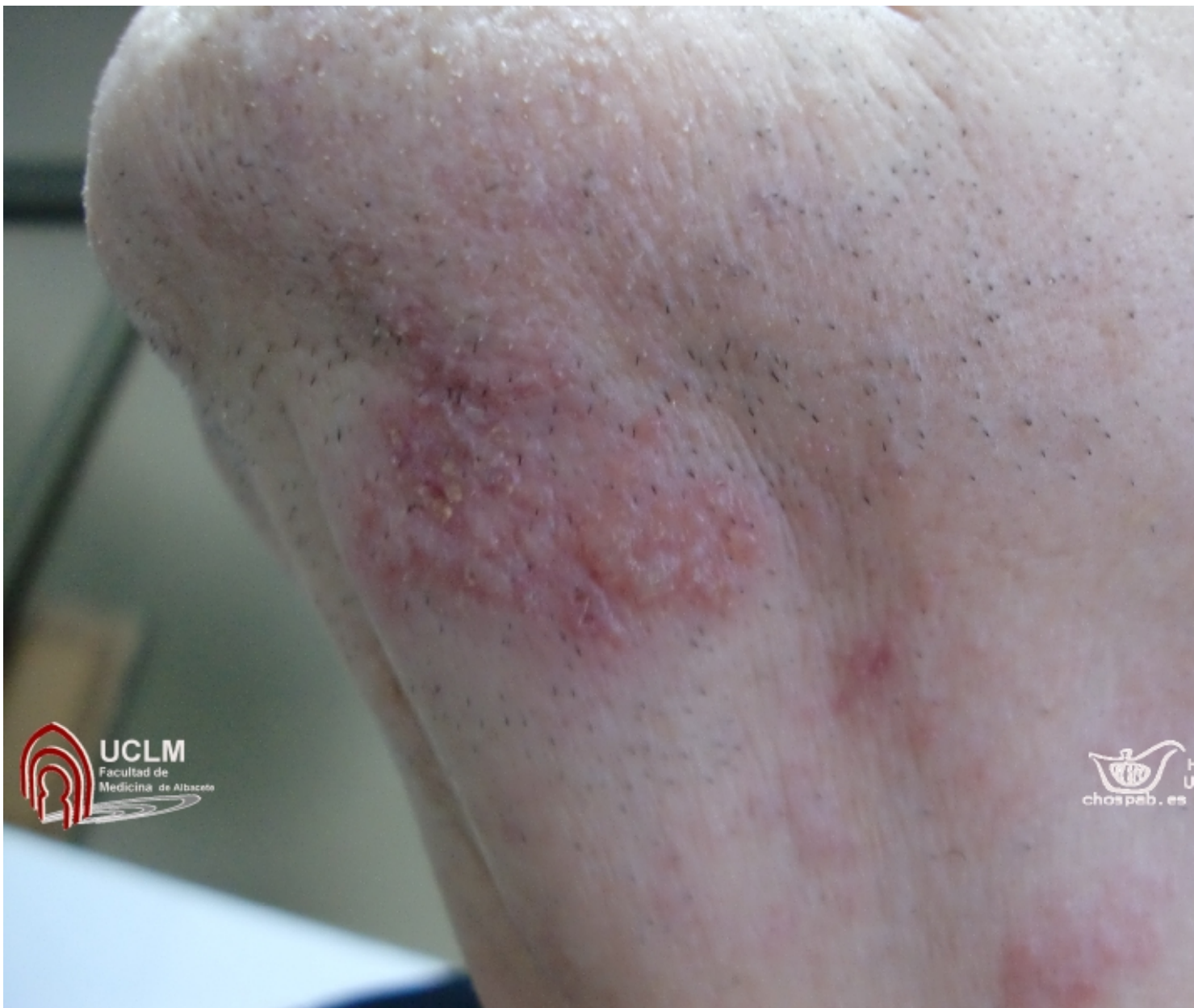

## Herpes zóster C2

Sunday, 28 December 2014 22:34 - Last Updated Sunday, 26 April 2015 10:30

---

