

Mujer de 25 años que presenta pequeñas lesiones asintomáticas en el cuello. Aumentan en tamaño lentamente.



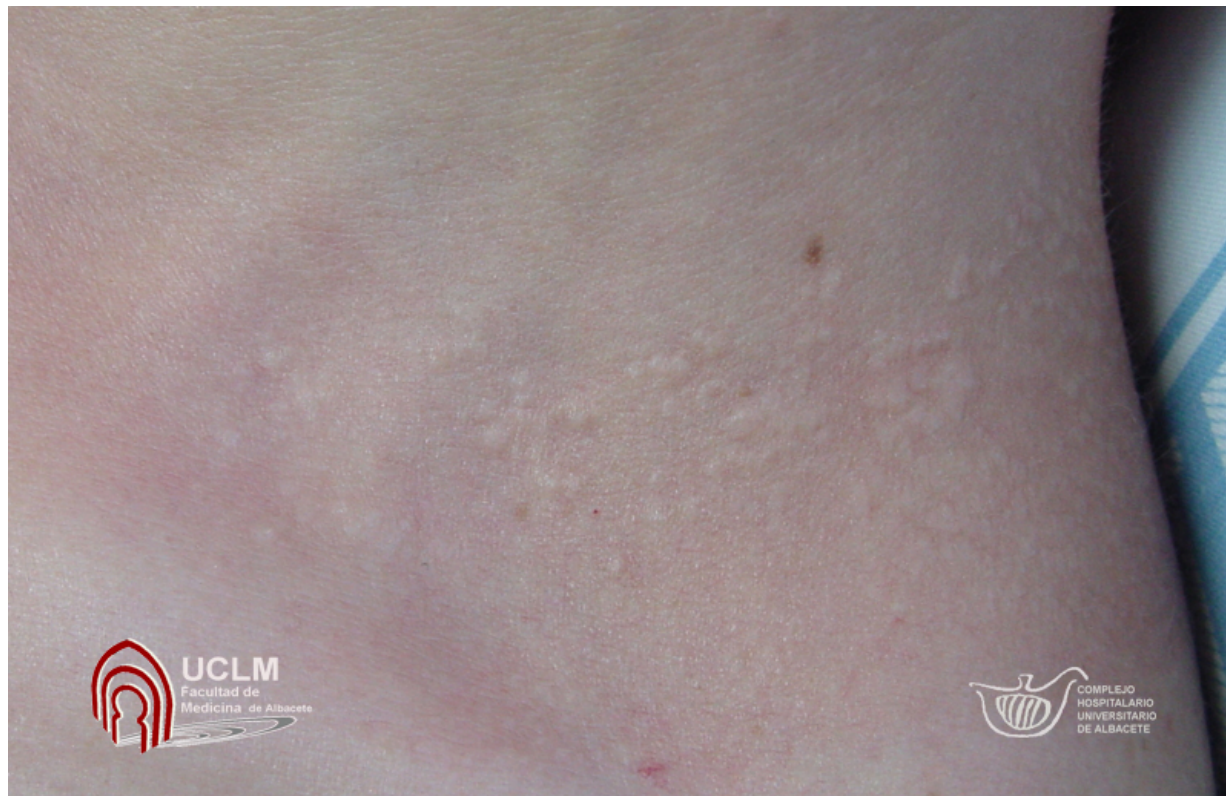

### *DESCRIPCIÓN DE LAS LESIONES*

Pápulas amarillentas de pequeño tamaño (0,2 cm), múltiples, distribuidas en la base del cuello.

---

### *DIAGNÓSTICO DIFERENCIAL*

- ***Siringomas***
- ***Verrugas planas***
- ***Pseudoxantoma elástico***
- ***Xantoma eruptivo***
- ***Granuloma anular***

## *PRUEBAS*

Estudio histopatológico de la biopsia cutánea