

There are no translations available.

Mujer de 25 años que presenta pequeñas lesiones asintomáticas en el cuello. Aumentan en tamaño lentamente.



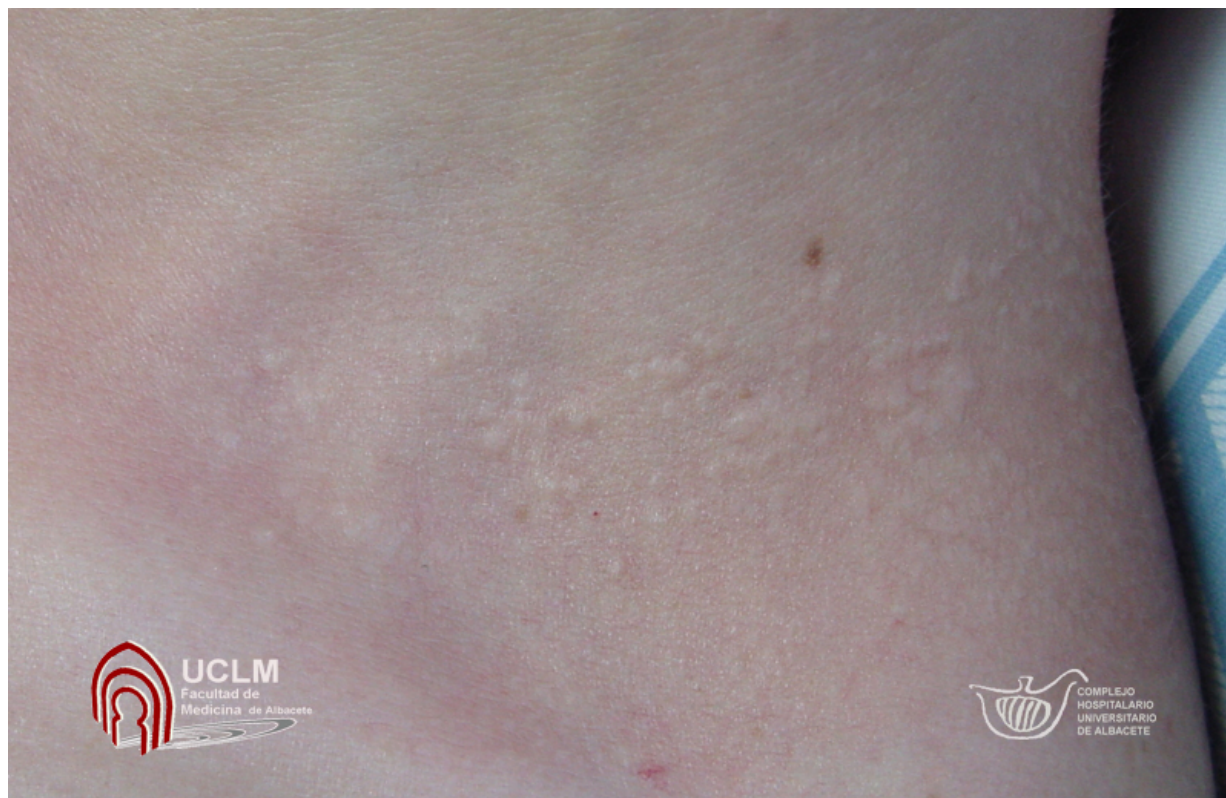

DESCRIPCIÓN DE LAS LESIONES

Pápulas amarillentas de pequeño tamaño (0,2 cm), múltiples, distribuidas en la base del cuello.

DIAGNÓSTICO DIFERENCIAL

- ***Siringomas***
- ***Verrugas planas***
- ***Pseudoxantoma elástico***
- ***Xantoma eruptivo***
- ***Granuloma anular***

PRUEBAS

Estudio histopatológico de la biopsia cutánea