

There are no translations available.

Varón de 63 años, presenta desde hace 6 meses una lesión laterocervical asintomática.



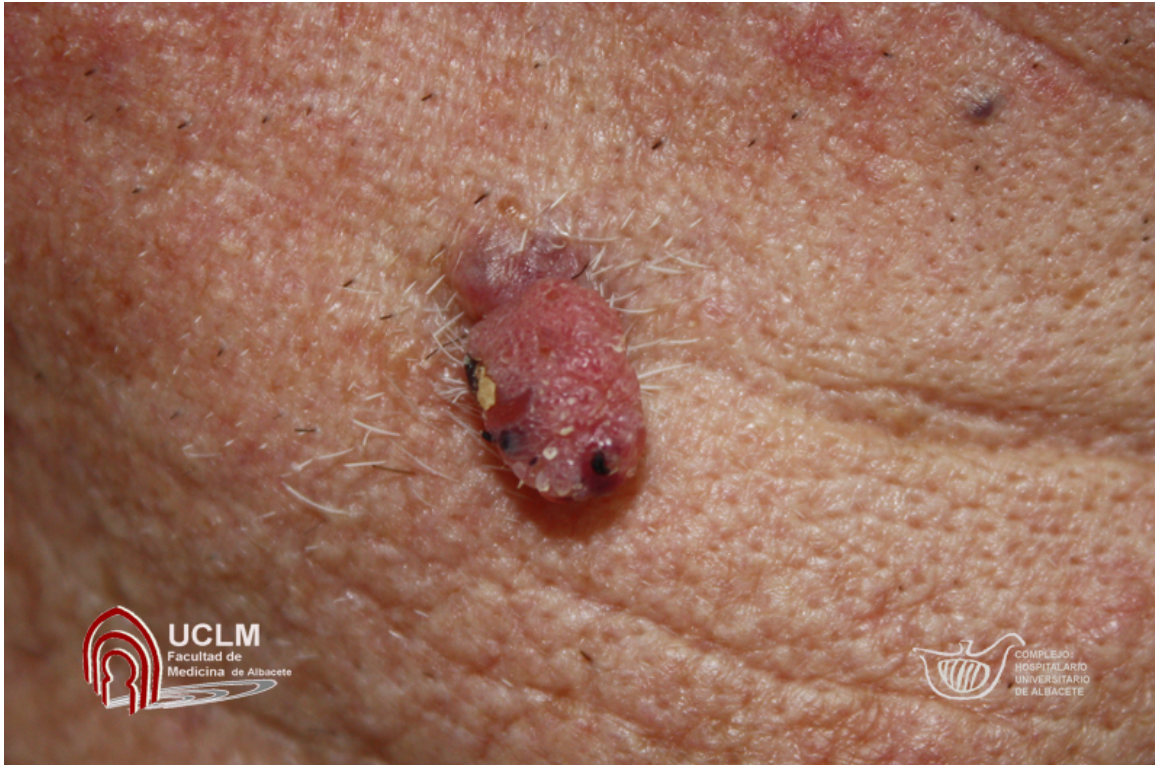

DESCRIPCIÓN DE LAS LESIONES

Pápula de 0,3 cm de diámetro, no pigmentada, brillante, con una formación verrucosa en su superficie.

EXPLORACION RECOMENDADA:□

- *palpación de la base de la lesión para detectar infiltración tumoral*
- *exploración del resto del tegumento cutáneo*

DIAGNÓSTICO DIFERENCIAL

- Poroma ecrino
- Verruga
- Epitelioma basocelular

PRUEBAS COMPLEMENTARIAS

El diagnóstico se hace mediante estudio histopatológico de la pieza de extirpación , en este caso.