

There are no translations available.

Mujer de 50 años. Presenta una lesión azulada en dorso nasal y otras de menor tamaño e incoloras en el labio superior y laterales de la pirámide nasal. Estas últimas se hacen más evidentes en verano. Por lo demás son asintomáticas. El cuadro tiene varios años de evolución.



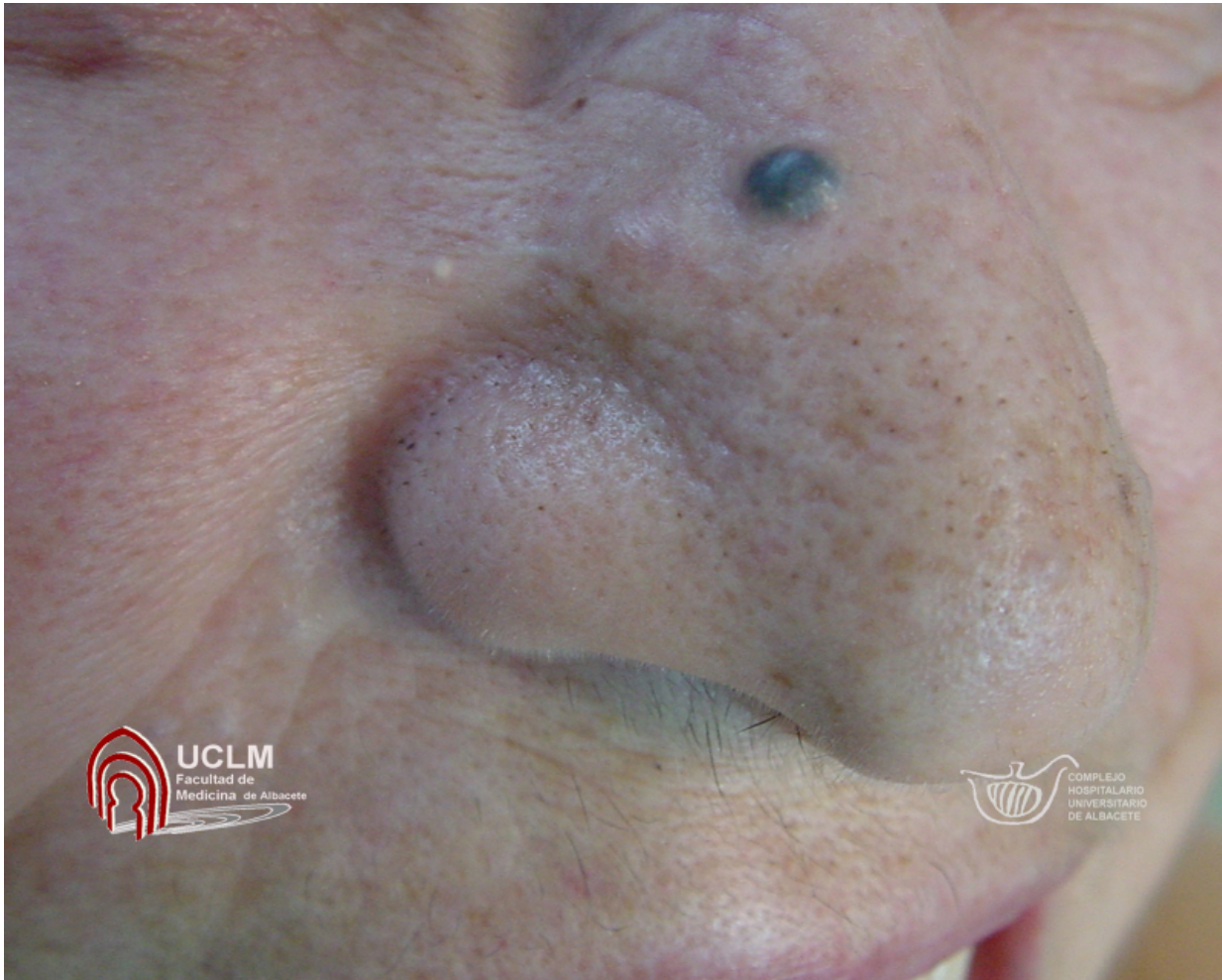

DESCRIPCIÓN DE LAS LESIONES

Pápula azulada, translúcida en dorso nasal. 0,3 cm de diámetro. Hay otras cupuliformes, de menor tamaño, translúcidas en labio superior y dorso nasal

DIAGNÓSTICO DIFERENCIAL

- Otros tumores anexiales
- Epitelioma basocelular

PRUEBAS COMPLEMENTARIAS

Estudio histopatológico de una biopsia cutánea