

Varón de 36 años que desde hace 4-5 meses presenta dolor intenso a la presión en la 1ª uña de la mano así como alteraciones en su color y rotura del borde libre.



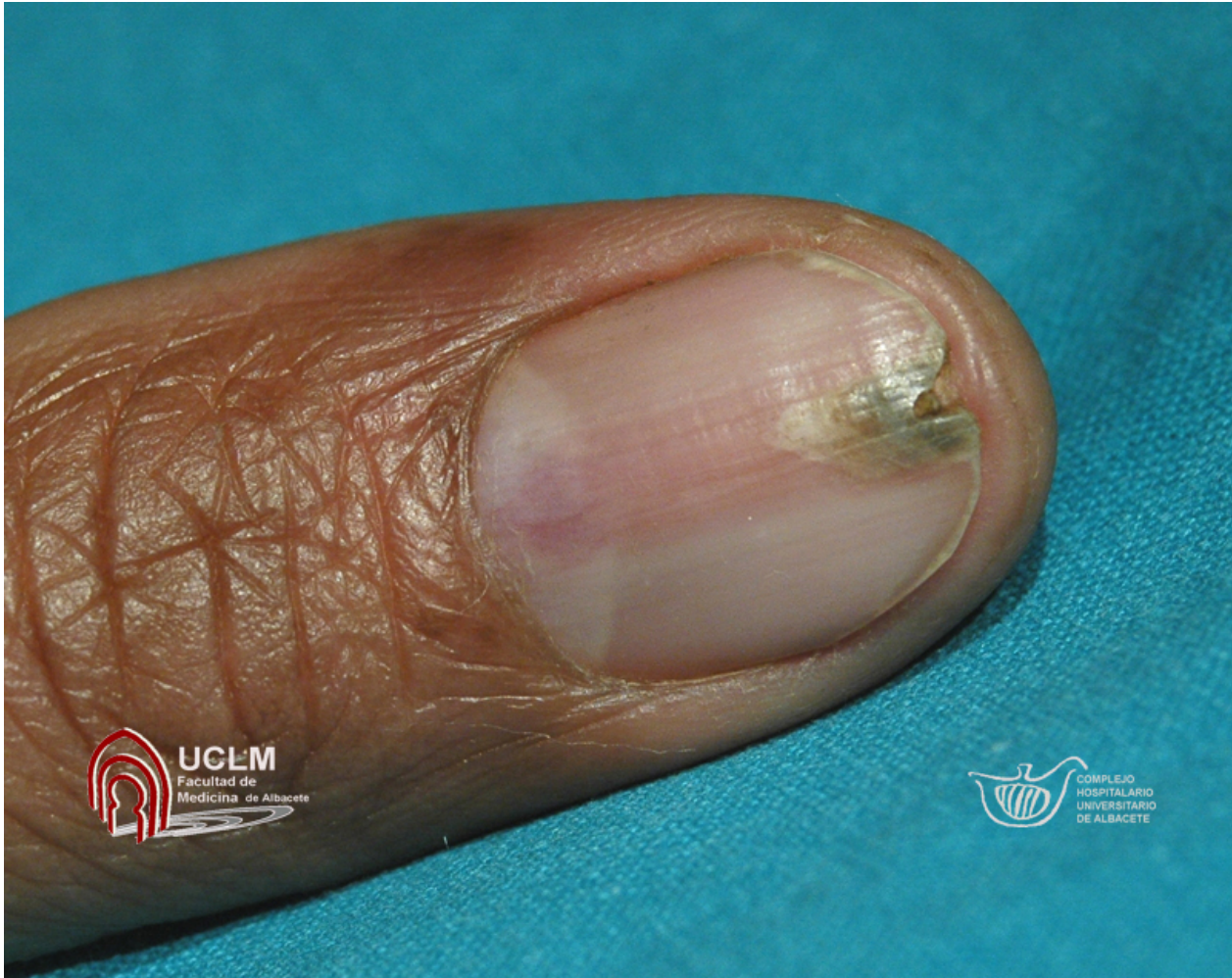

### *DESCRIPCIÓN DE LAS LESIONES*

Coloración rojiza en banda longitudinal, subunguea proximal.

**EXPLORACION ACONSEJADA:** **palpación**, los tumores glómicos suelen ser dolorosos de forma espontánea y a la presión.

### *DIAGNÓSTICO DIFERENCIAL*

- ***Tumor glómico***
- ***Angioma subungueal***
- ***Melanoma amelanótico***
- ***Otras neoplasias***

### *PRUEBAS COMPLEMENTARIAS*

*El diagnóstico se realiza mediante* biopsia de la matriz ungueal o del lecho, según se trate. En este caso de la matriz.

Se puede realizar una aproximación diagnóstica no invasiva mediante ecografía y resonancia magnética.

### **[Caso en Anatomía Patológica](#)**