

Varón de 56 años. Presenta una lesión de crecimiento rápido en región anterior del tórax. No es dolorosa ni presenta sintomatología asociada.



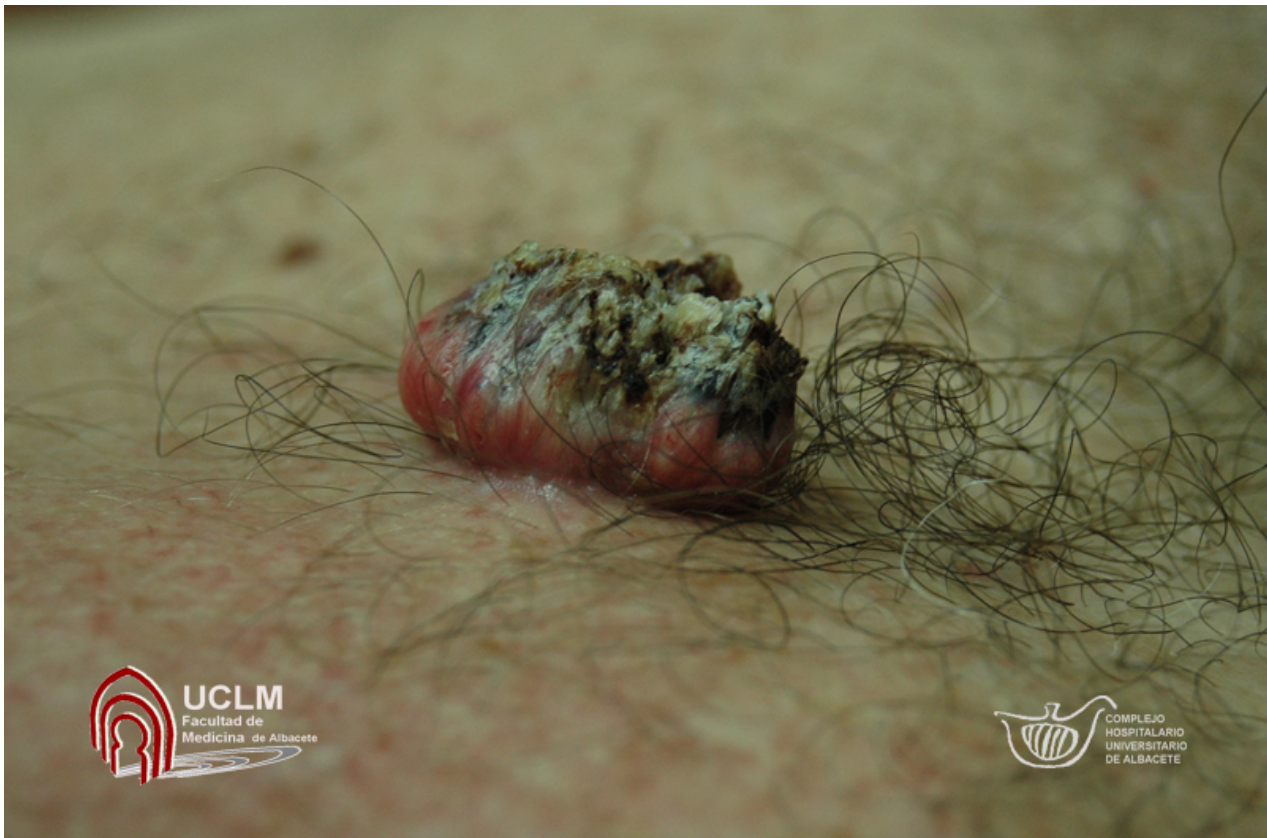

### *DESCRIPCIÓN DE LAS LESIONES*

**INSPECCIÓN:** tumoración sésil, no pigmentada, de 1 cm de diámetro, de base carnosa y ápex queratósico. Bien delimitado.

**PALPACION:** consistencia elástica, con centro duro irregular. Base no infiltrada. No se palpan

adenomegalias regionales.

**LOCALIZACION / EXTENSION:** Lesión única en región precordial.

---

*DIAGNÓSTICO DIFERENCIAL*

- Queratoacantoma.
- Verruga viral.
- Carcinoma epidermoide.

*PRUEBAS COMPLEMENTARIAS*

Biopsia/extirpación.