

Mujer de 40 años. Hace 3 meses desarrolla una lesión dura, asintomática, en el labio inferior. La lesión crece progresivamente. Es asintomática.



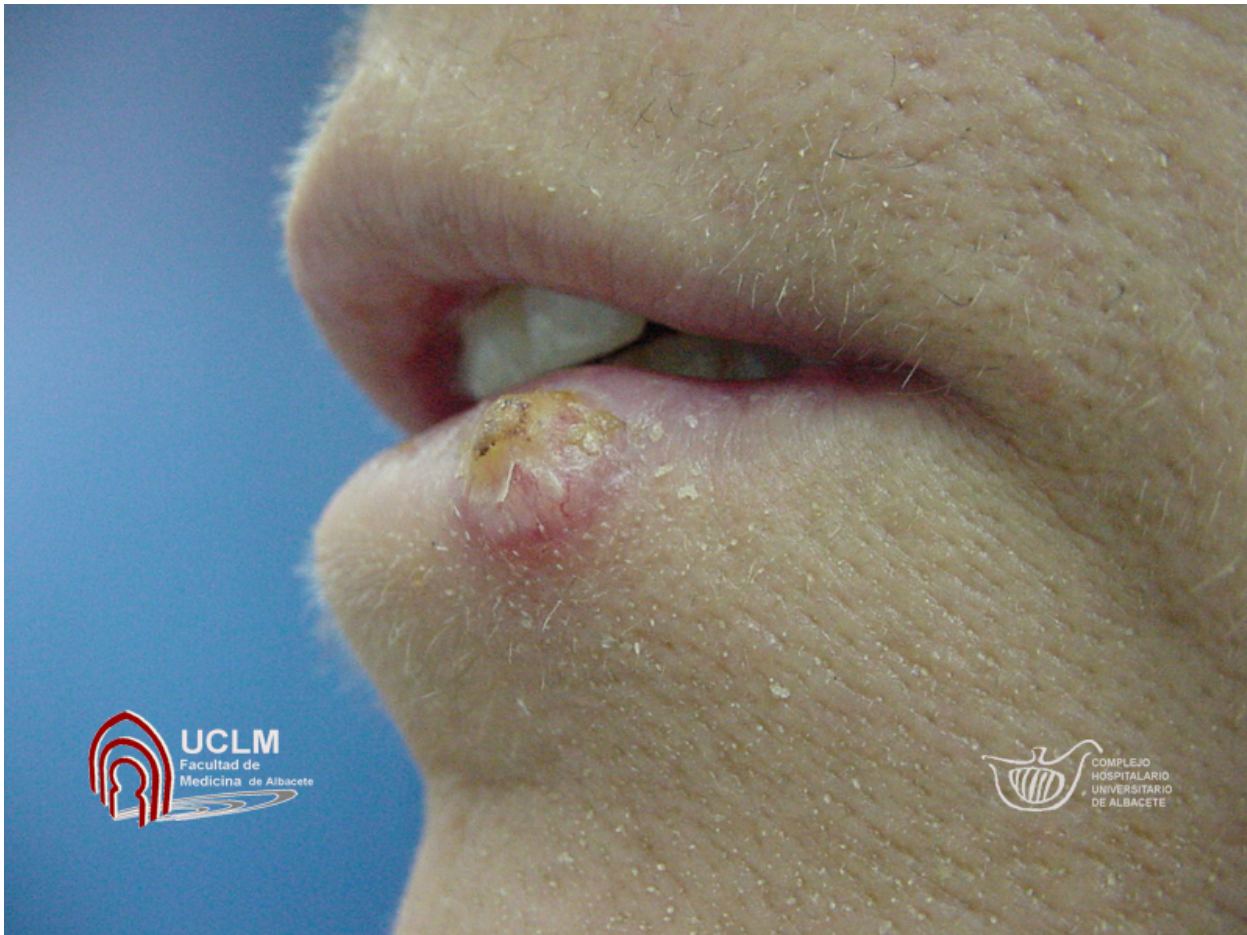

### *DESCRIPCIÓN DE LAS LESIONES*

Tumoración de 0,7 cm de diámetro, no pigmentada, de centro queratósico rodeado por tejido blanquecino.

EXPLORACIONES RECOMENDADAS:

- Palpación de la base para detectar infiltración.
  - Palpación de territorios ganglionares regionales - submandibulares y cervicales-
  - Exploración del resto de la superficie corporal.
- 

### *DIAGNÓSTICO DIFERENCIAL*

- Carcinoma epideermoide de labio.
- Verruga viral

### *PRUEBAS COMPLEMENTARIAS*

*Biopsia extirpación de la lesión, o biopsia amplia diametral .*