

There are no translations available.

Mujer de 20 años. Presenta lesión sobreelevada en la región deltoidea, que le ha sangrado recientemente con el roce de la ropa interior. Además piensa que le afea cuando usa ropa con tirantes, cuando el tiempo es bueno. Por lo demás no le pica ni ha crecido de tamaño en los últimos años.



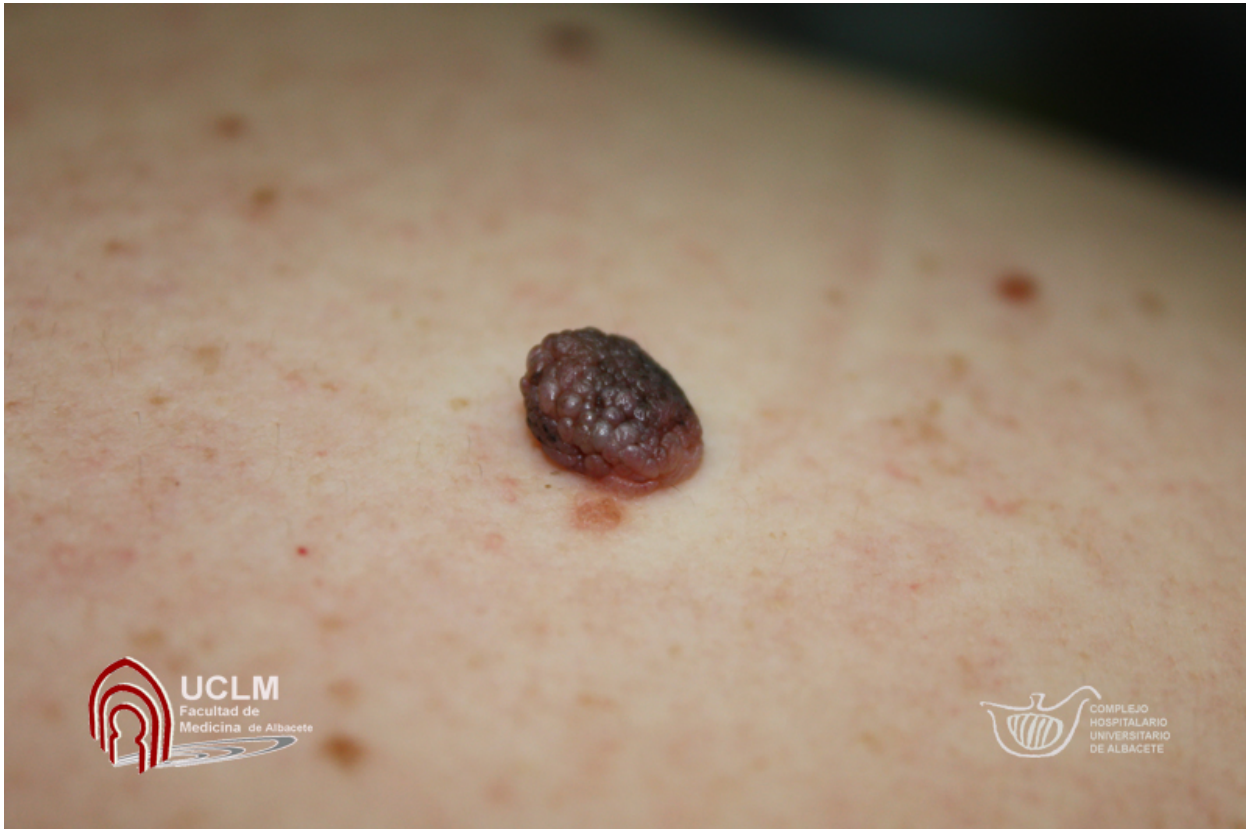

DESCRIPCIÓN DE LAS LESIONES

INSPECCIÓN: Pápula simétrica, bien delimitada y sésil de 0,4 cm de diámetro. Superficie abollonada, moruliforme

PALPACIÓN: Consistencia blanda. Base no infiltrada a la exploración. Pigmentación uniforme marrón oscuro.

DIAGNÓSTICO DIFERENCIAL

Nevus pigmentario. Fibroma.

PRUEBAS COMPLEMENTARIAS

Dermatoscopia o epiluminiscencia.

Extirpación quirúrgica: no es precisa por motivo clínico. Sin embargo, la mayoría de estas lesiones se extirpan cuando producen molestias o incomodidades al paciente. Ver [Caso en Anatomía Patológica](#)

Diagnóstico **NEVUS COMPUESTO**