

Motivo de consulta:

Varón de 6 meses con mancha gris azulada en miembro inferior izquierdo desde el nacimiento.

Antecedentes personales:

No reacciones alérgicas medicamentosas conocidas.

No antecedentes médicos ni quirúrgicos de interés.

Antecedentes familiares: padre con dermatitis seborreica de años de evolución.

No ingesta de fármacos habitualmente.

Melanocitosis dérmica

Lunes, 31 de Diciembre de 2012 10:17 - Actualizado Domingo, 27 de Enero de 2013 21:00



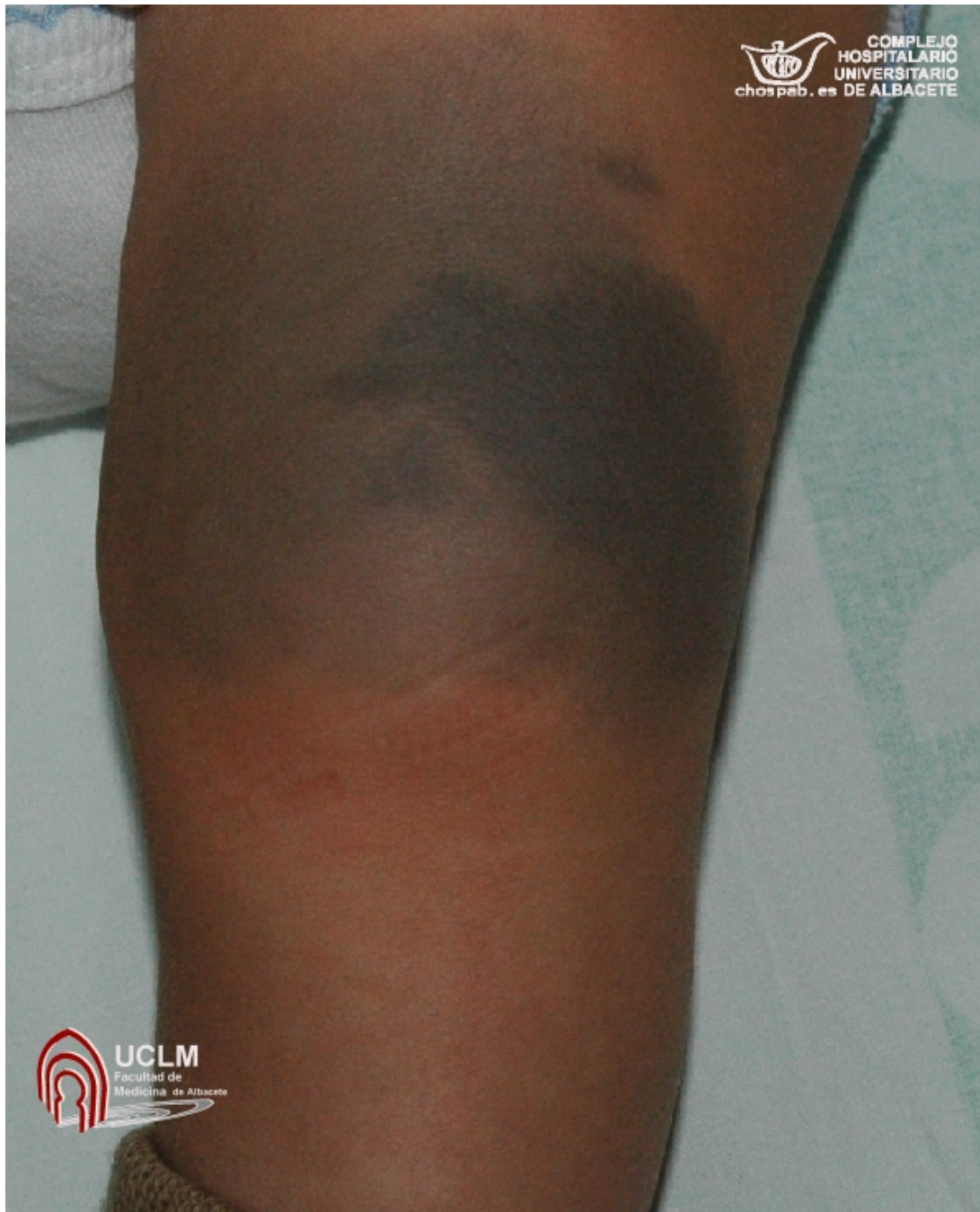

Melanocitosis dérmica

Lunes, 31 de Diciembre de 2012 10:17 - Actualizado Domingo, 27 de Enero de 2013 21:00



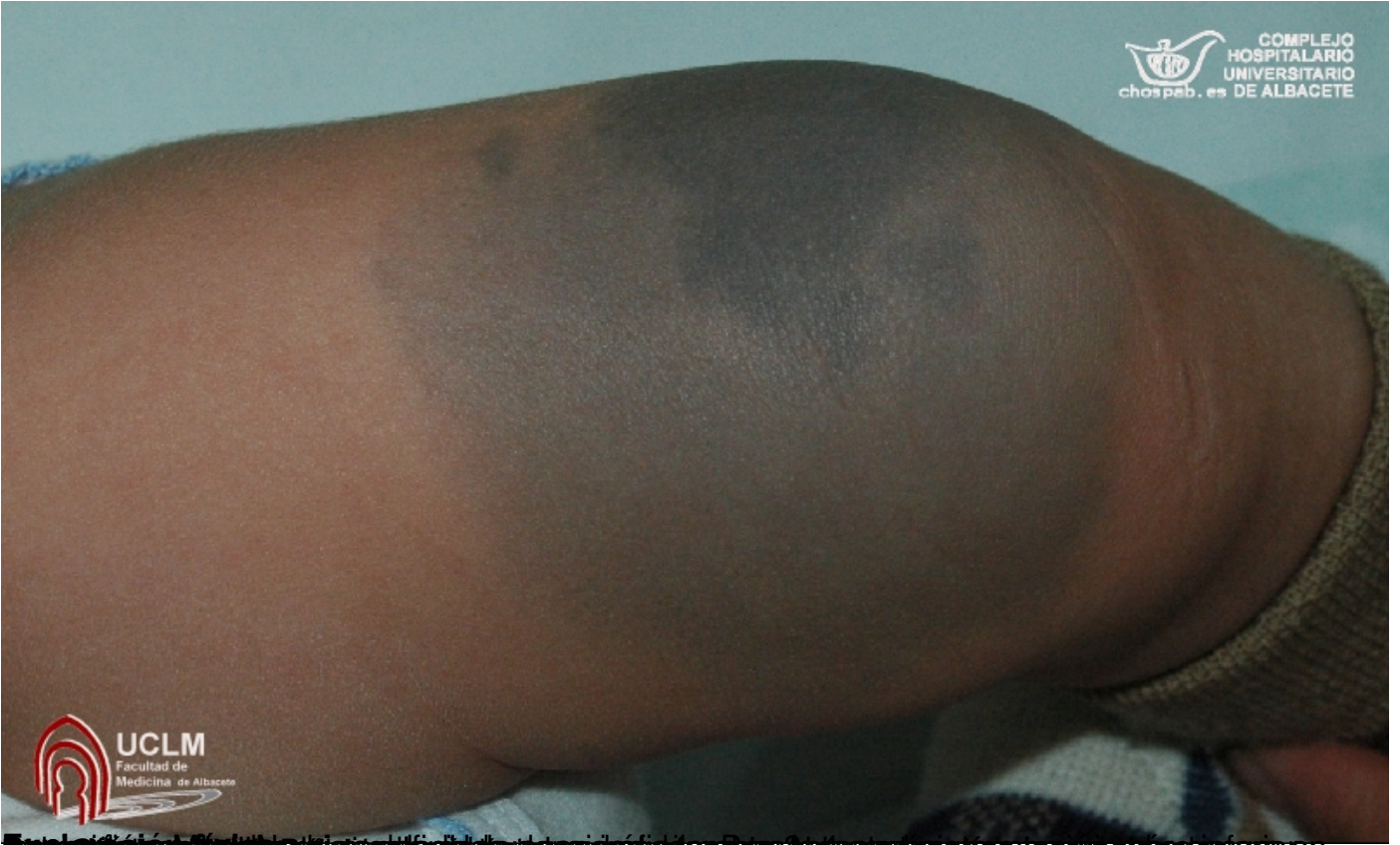

En la siguiente imagen se muestra un paciente con un melanocitoma de gran tamaño en la espalda.