

There are no translations available.

Motivo de consulta:

Varón de 6 meses con mancha gris azulada en miembro inferior izquierdo desde el nacimiento.

Antecedentes personales:

No reacciones alérgicas medicamentosas conocidas.

No antecedentes médicos ni quirúrgicos de interés.

Antecedentes familiares: padre con dermatitis seborreica de años de evolución.

No ingesta de fármacos habitualmente.

Melanocitosis dérmica

Monday, 31 December 2012 10:17 - Last Updated Sunday, 27 January 2013 21:00





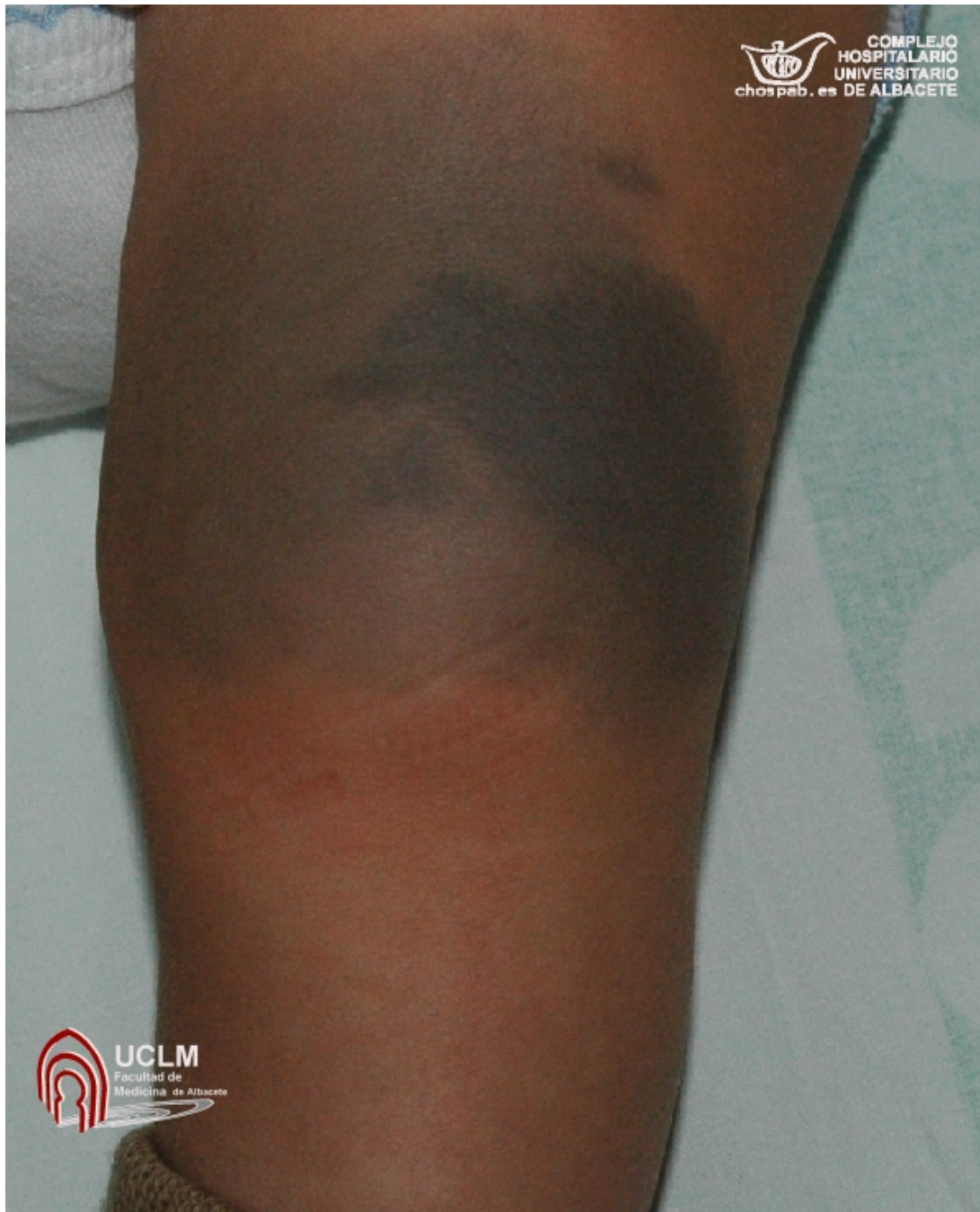

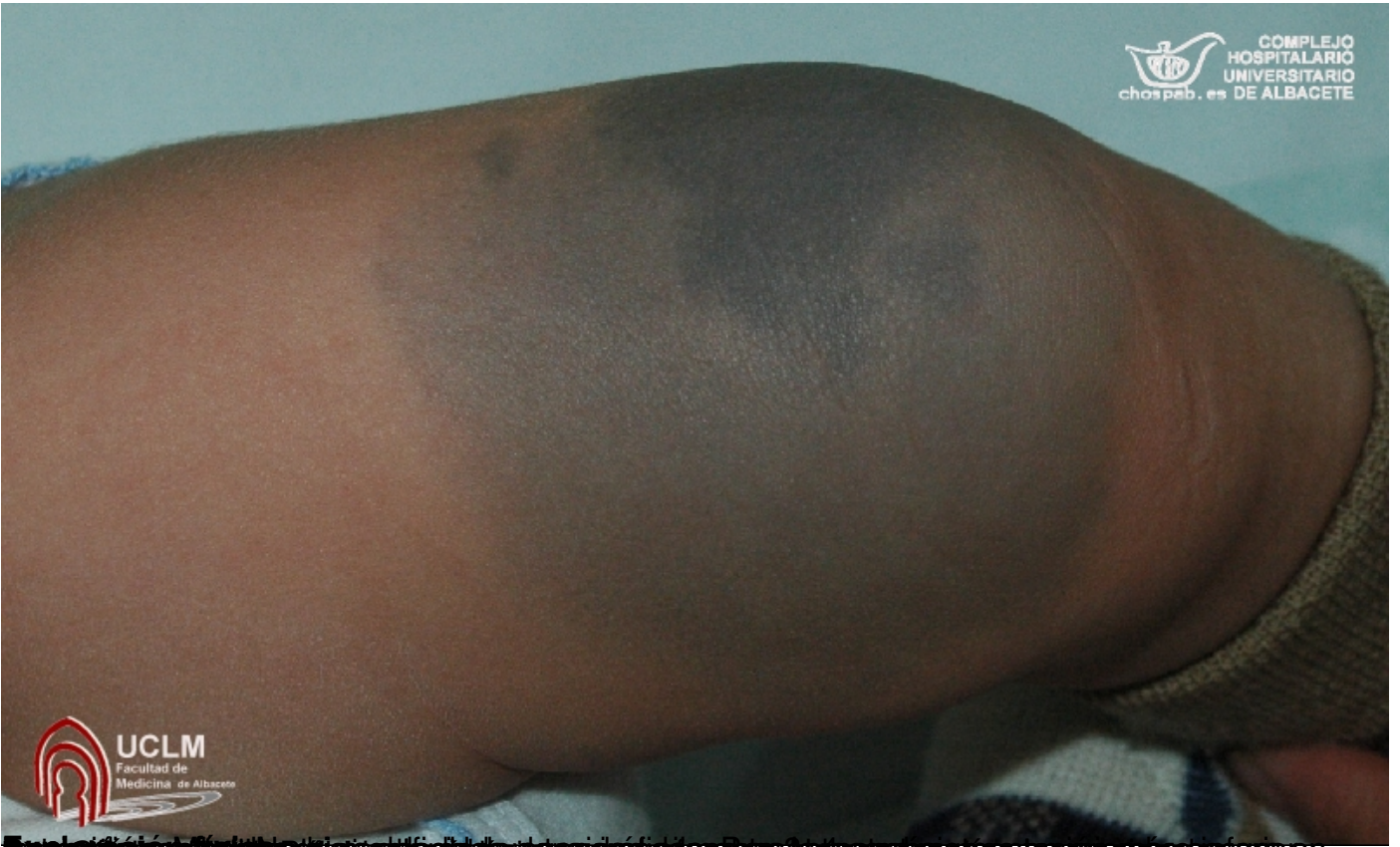

COMPLEJO
HOSPITALARIO
UNIVERSITARIO
chospeb.es DE ALBACETE

 **UCLM**
Facultad de
Medicina de Albacete

~~En la página de la Universidad de Albacete se puede encontrar información sobre el curso de formación de enfermería en~~