

Varón de 15 años . Desde niño presenta lesiones que hacen relieve en la superficie torácica izquierda. Son asintomáticas y estables en el tiempo.



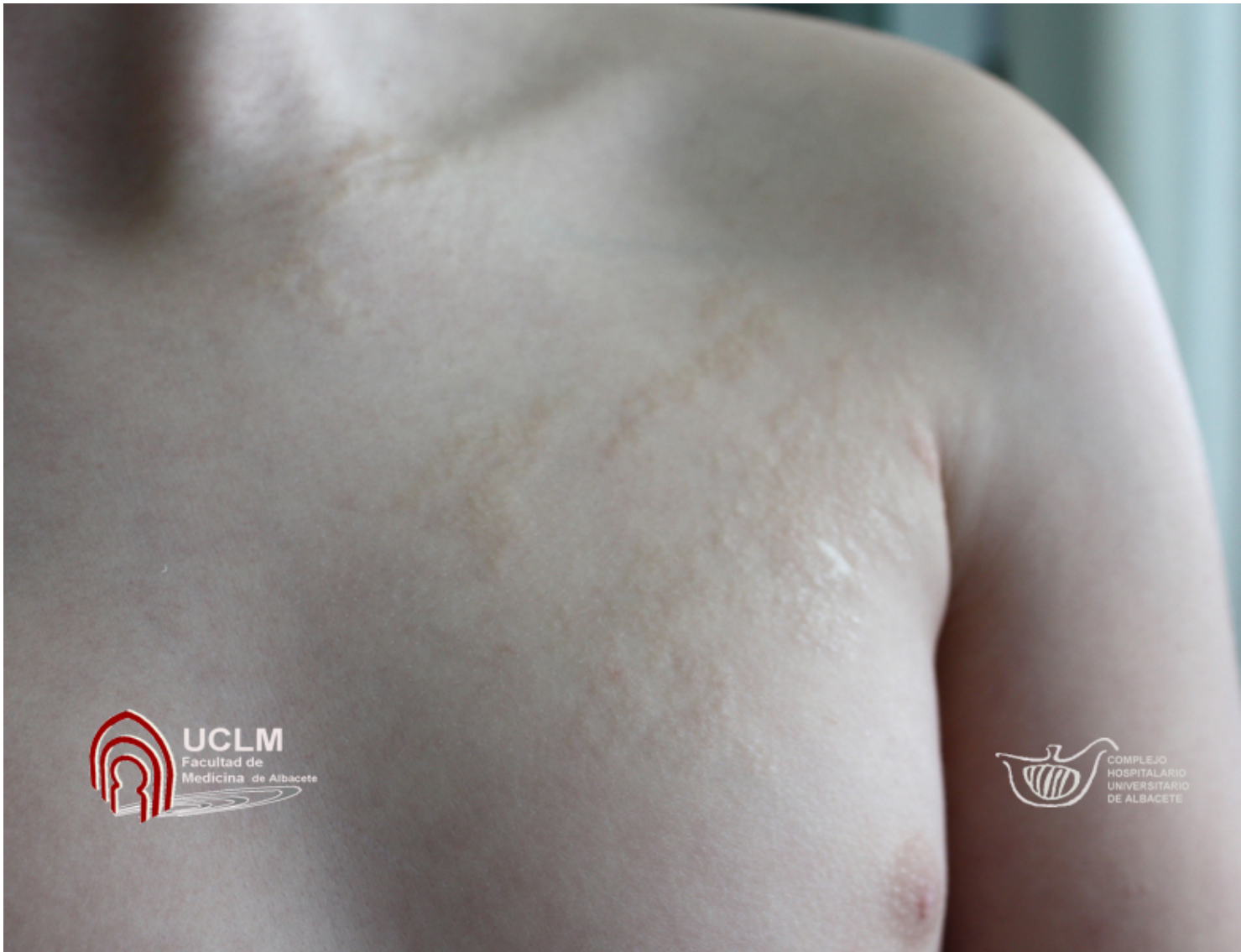

DESCRIPCIÓN DE LAS LESIONES

Placa de varios centímetros de diámetro, de bordes irregulares formada por pápulas amarillentas, sin descamación en superficie. No muestra aumento de pelo. No cruza la línea

media.

EXPLORACIÓN ACONSEJADA: Buscar PSEUDODARIER. Explorar el resto de la superficie corporal.

DIAGNÓSTICO DIFERENCIAL

- Nevus pigmentario congénito
- Pigmentación lineal
- Nevus epidérmico
- Nevus de Becker
- Nevus congénito de músculo liso

PRUEBAS COMPLEMENTARIAS

La biopsia cutánea y su análisis histopatológico orientan el diagnóstico. En general será necesario realizar tinciones específicas para fibras elásticas.