

Mujer de 34 años de edad que, sin lesión previa, desde hace 6 meses nota la aparición de una mancha que crece en el muslo. Produce un discreto prurito, pero no ha sangrado.

No tiene antecedentes familiares de lesiones melánicas malignas ni atípicas.

□



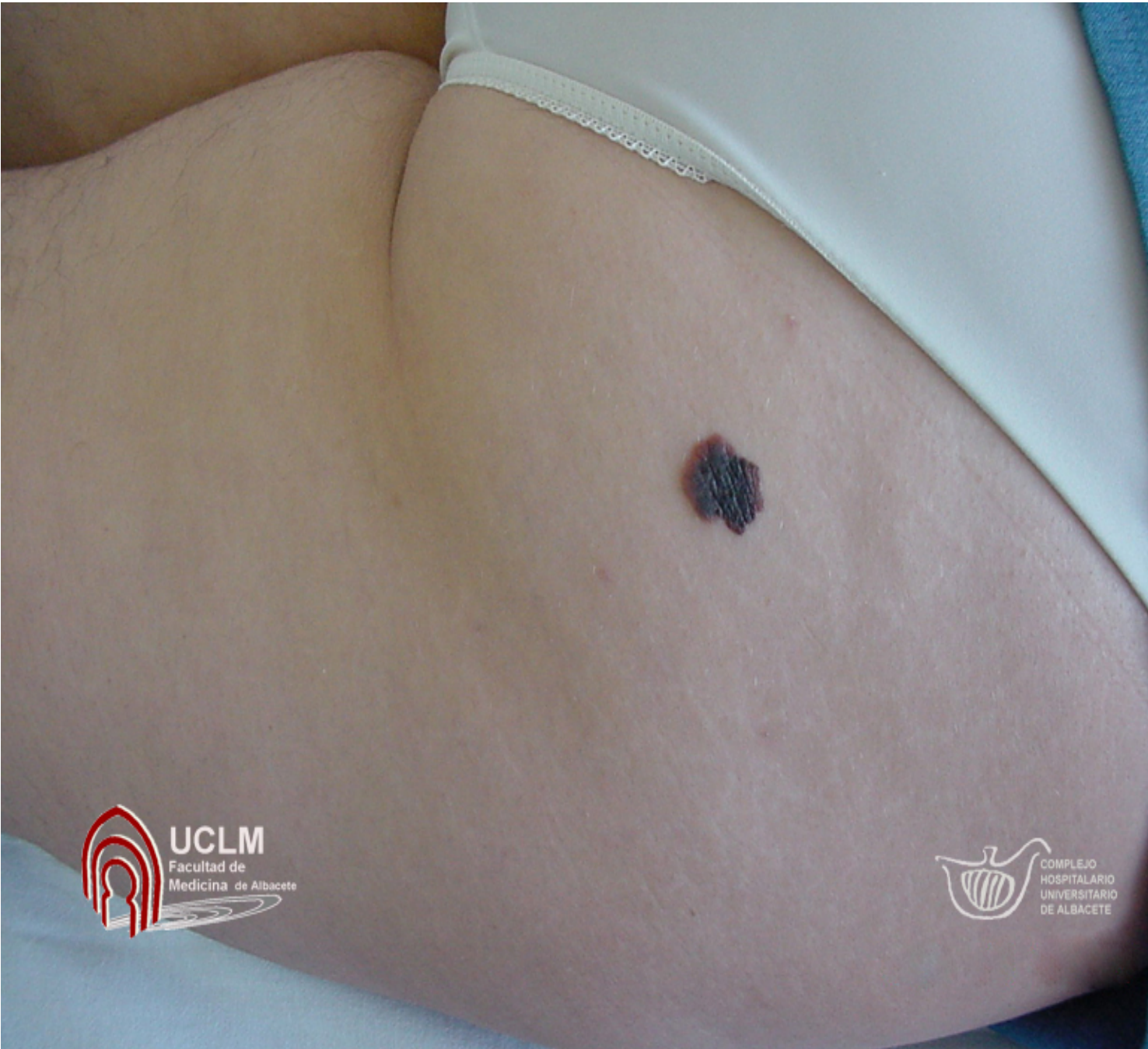

[DESCRIPCIÓN DE LA LESIÓN: Píntura de color negro, de tipo nodular, con bordes irregulares y un diámetro de 1,5 cm. Se localiza en la cara lateral del muslo izquierdo del paciente. No se aprecia inflamación ni dolor. No se aprecia linfadenopatía regional. No se aprecia metástasis. Diagnóstico: Melanoma nodular. Tratamiento: Resección quirúrgica. Seguimiento: Control clínico y dermatológico. Referencia: Dermatología. 2010.](#)