

There are no translations available.

Mujer de 34 años de edad que, sin lesión previa, desde hace 6 meses nota la aparición de una mancha que crece en el muslo. Produce un discreto prurito, pero no ha sangrado.

No tiene antecedentes familiares de lesiones melánicas malignas ni atípicas.

□



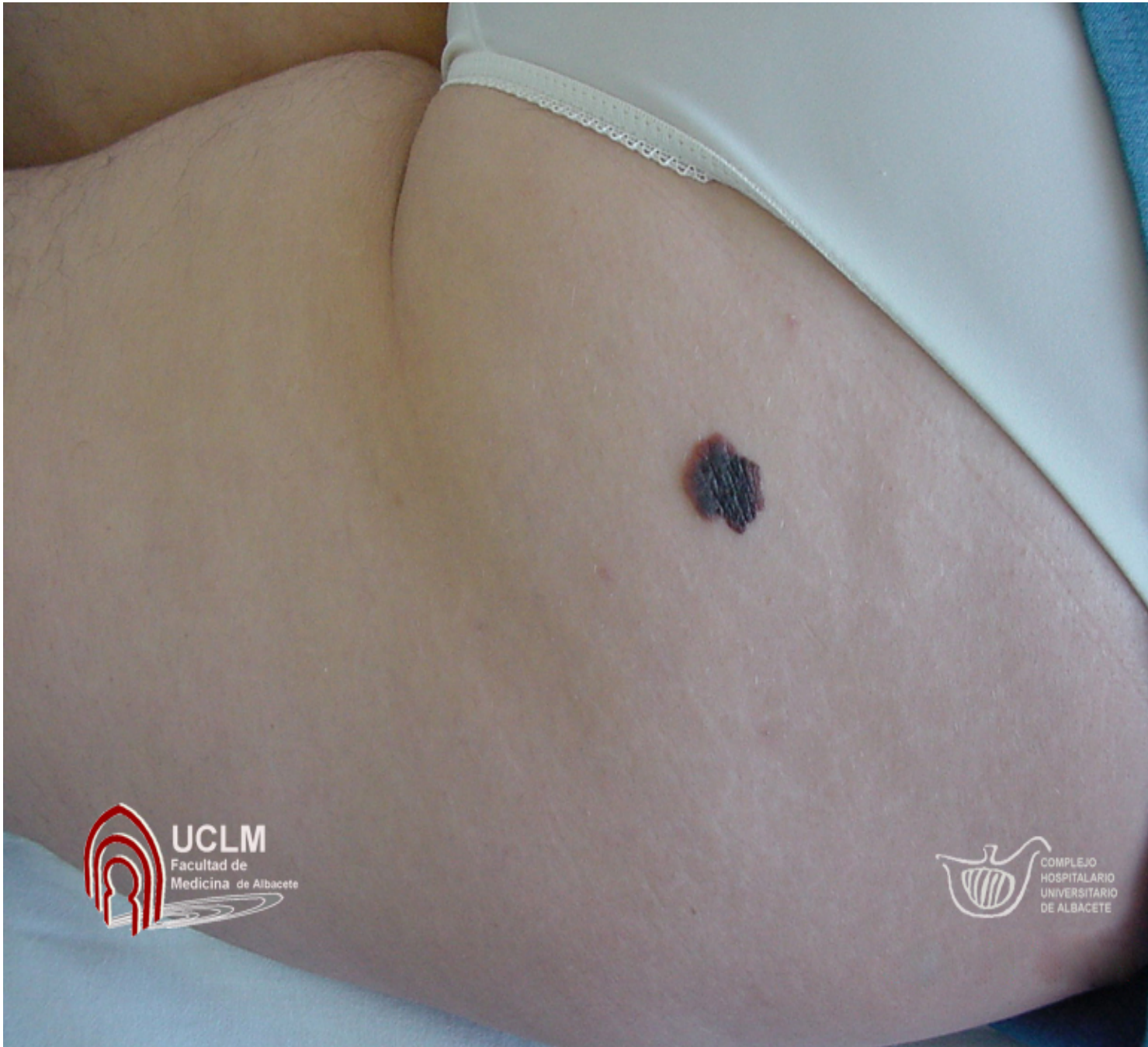

DESCRIPCIÓN DE LA LESIÓN: Píndola hiperpigmentada de color negro, con bordes irregulares y un diámetro de 1,5 cm. No se aprecia inflamación ni prurito. No se aprecia linfadenopatía regional. No se aprecia metástasis. Diagnóstico: Melanoma. Tratamiento: Resección quirúrgica. Seguimiento: Control clínico y dermatoscópico. Referencia: Dermatol. 2010; 18(1): 1-10.