

Niño varón de 3 años de edad. Presenta desde hace 2 años una lesión en la zona baja del abdomen que se pone roja y le pica cuando se frota o se ducha con agua caliente. En ocasiones ha desarrollado ampollas.



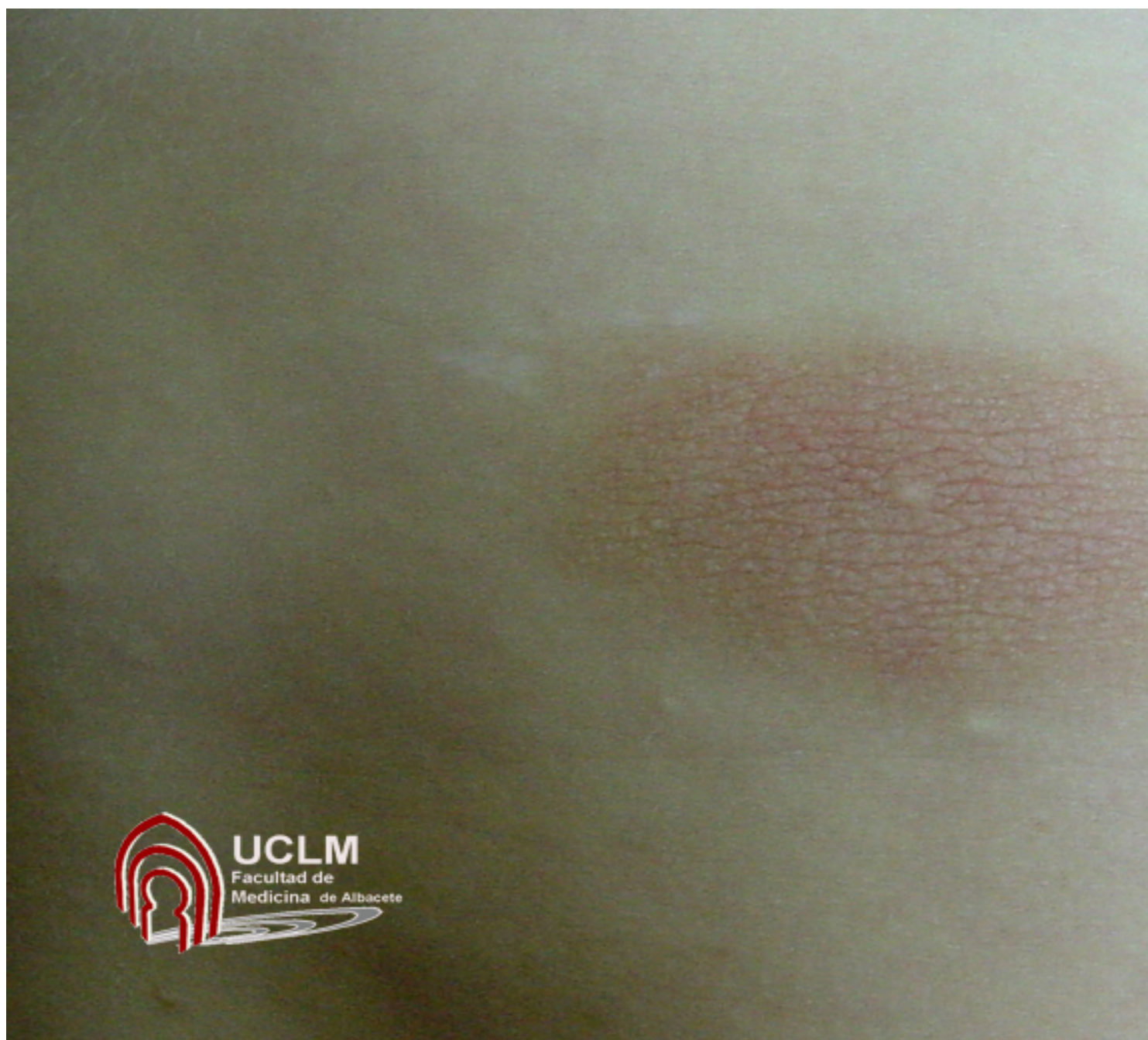

*DESCRIPCIÓN .*

Placa de 3 cm de diámetro, de superficie ligeramente pigmentada y rugosa.

*Exploración aconsejada.* palpación: discretamente consistente. Se buscará el signo de Darier; reacción urticariana al frotar la lesión. Se deben buscar otras lesiones en el resto de la superficie corporal

---

*DIAGNÓSTICO DIFERENCIAL*

- Nevus congénito
- Dermatofibroma
- Picadura
- Granuloma
- Linfoma B

*PRUEBAS COMPLEMENTARIAS*

El diagnóstico se confirma mediante biopsia cutánea y estudio histopatológico.

[Caso en Anatomía Patológica](#)

En el caso que se presenta, MASTOCITOMA SOLITARIO, no es necesario realizar ningún estudio analítico.