

Mujer de 30 años presenta desde niña pequeñas lesiones rojizas en la cara lateral del tórax. Aumentan en número y extensión muy lentamente. No presenta dolor ni picor, pero de vez en cuando sangran o exudan un líquido claro, con el roce de la ropa o el rascado.



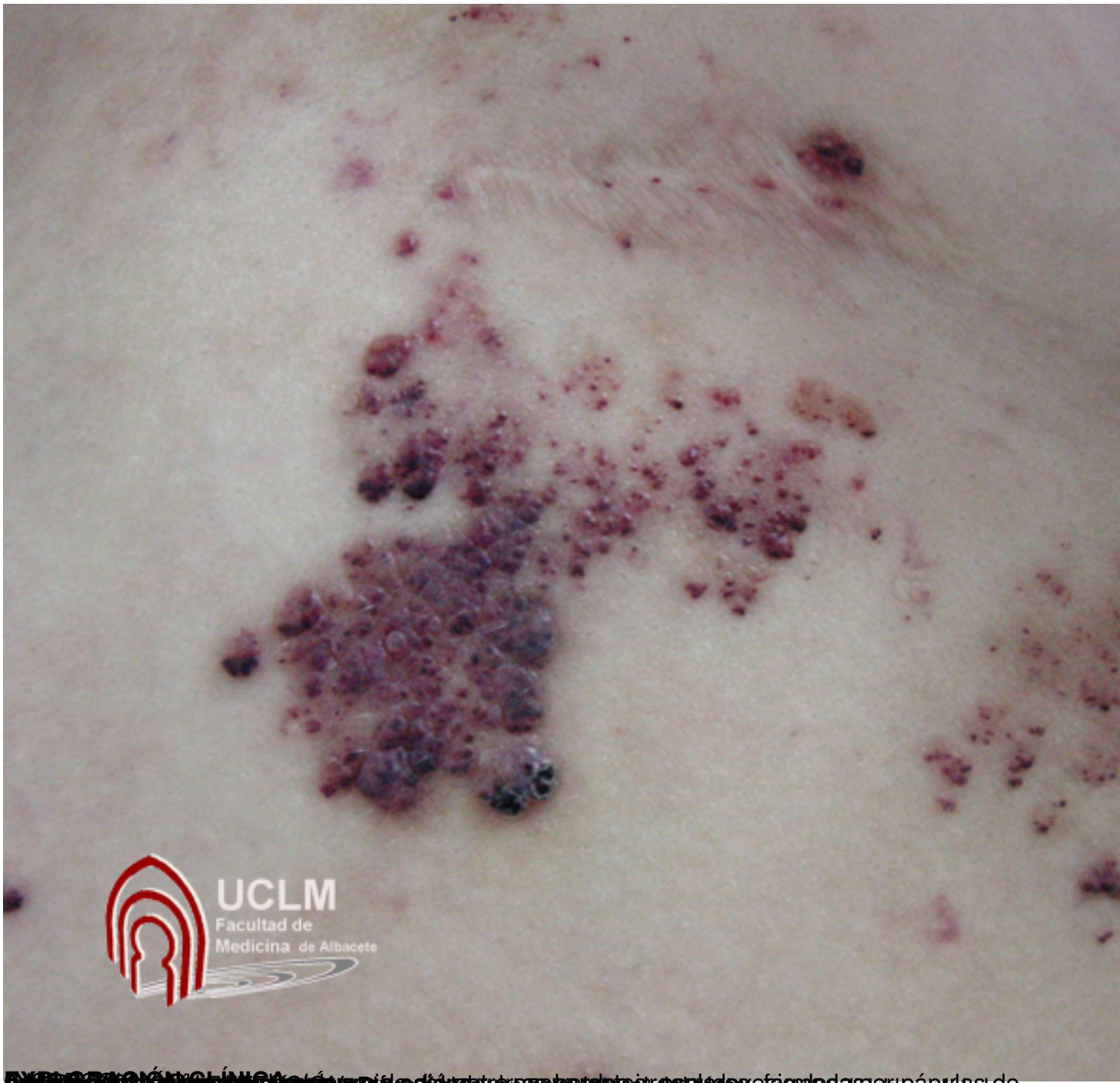

~~EXPOSICIÓN CLÍNICA de un paciente con un linfangioma de la cara y cuello de un niño de 10 años de edad.~~