

Varón de 40 años con gran lesión dolorosa en región superior de la espalda y cervical posterior de varios años de evolución. Es dolorosa de forma espontánea.

No presenta otras lesiones en la superficie corporal.



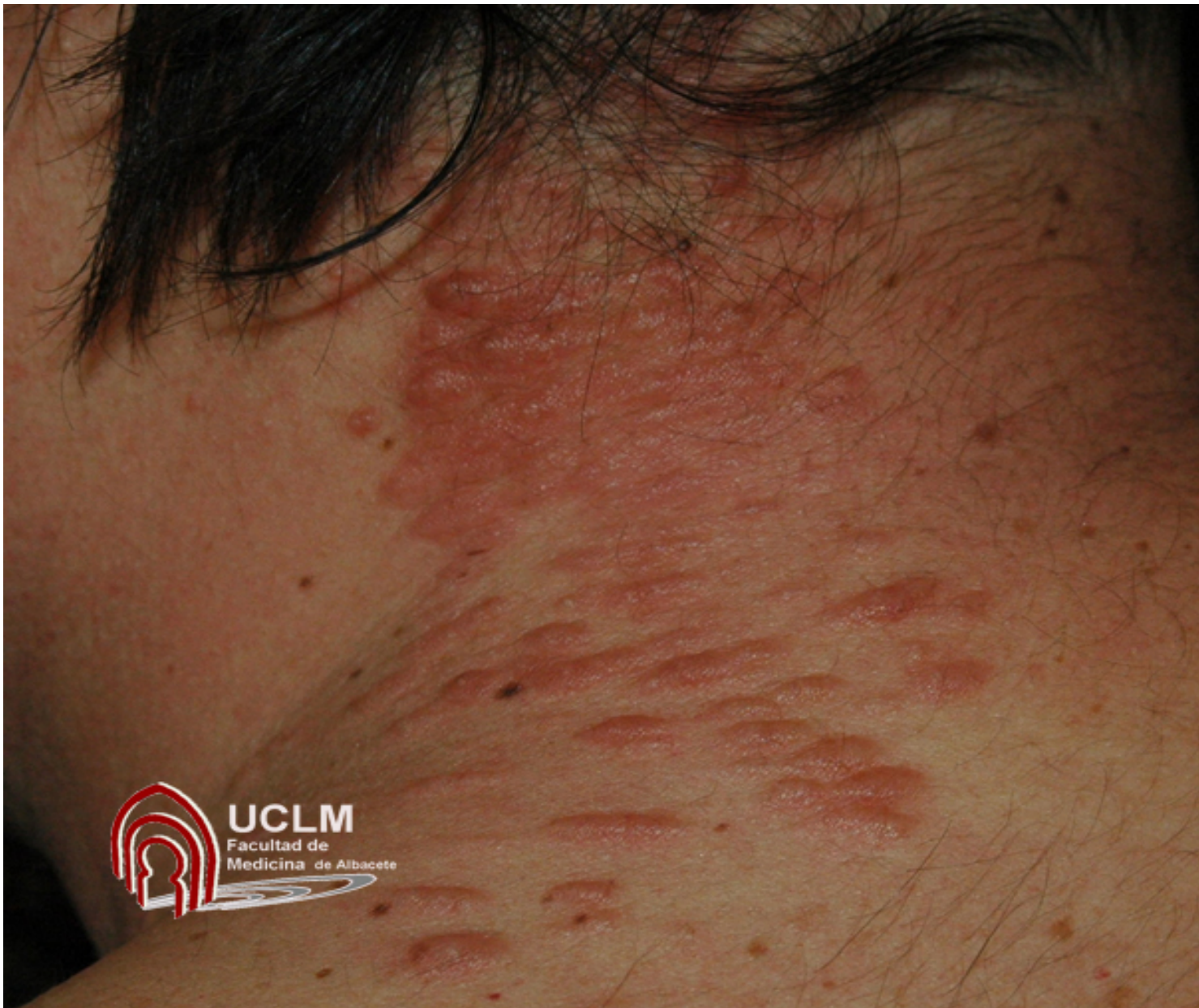

EXPLORACIÓN CLÍNICA

INSPECCIÓN: pápulas de menos de 1 cm de diámetro, eritematosas, de borde mal definido, que se agrupan formando una gran placa.

EXTENSIÓN / LOCALIZACIÓN: Región cervical posterior izquierda y hombro ipsilateral. No otras lesiones.

OTRAS EXPLORACIONES: Palpación: lesiones no infiltradas en profundidad. No hay adenomegalias.

DIAGNÓSTICO DIFERENCIAL

Leiomioma

Dermatofibrosarcoma protuberans

Linfoma cutáneo

PRUEBAS COMPLEMENTARIAS

Placa dolorosa en el cuello

Lunes, 06 de Septiembre de 2010 19:42 - Actualizado Miércoles, 21 de Septiembre de 2011 17:48

La biopsia cutánea es diagnóstica.