

Paciente de 50 años. Lesión en ala nasal que sangra con facilidad.



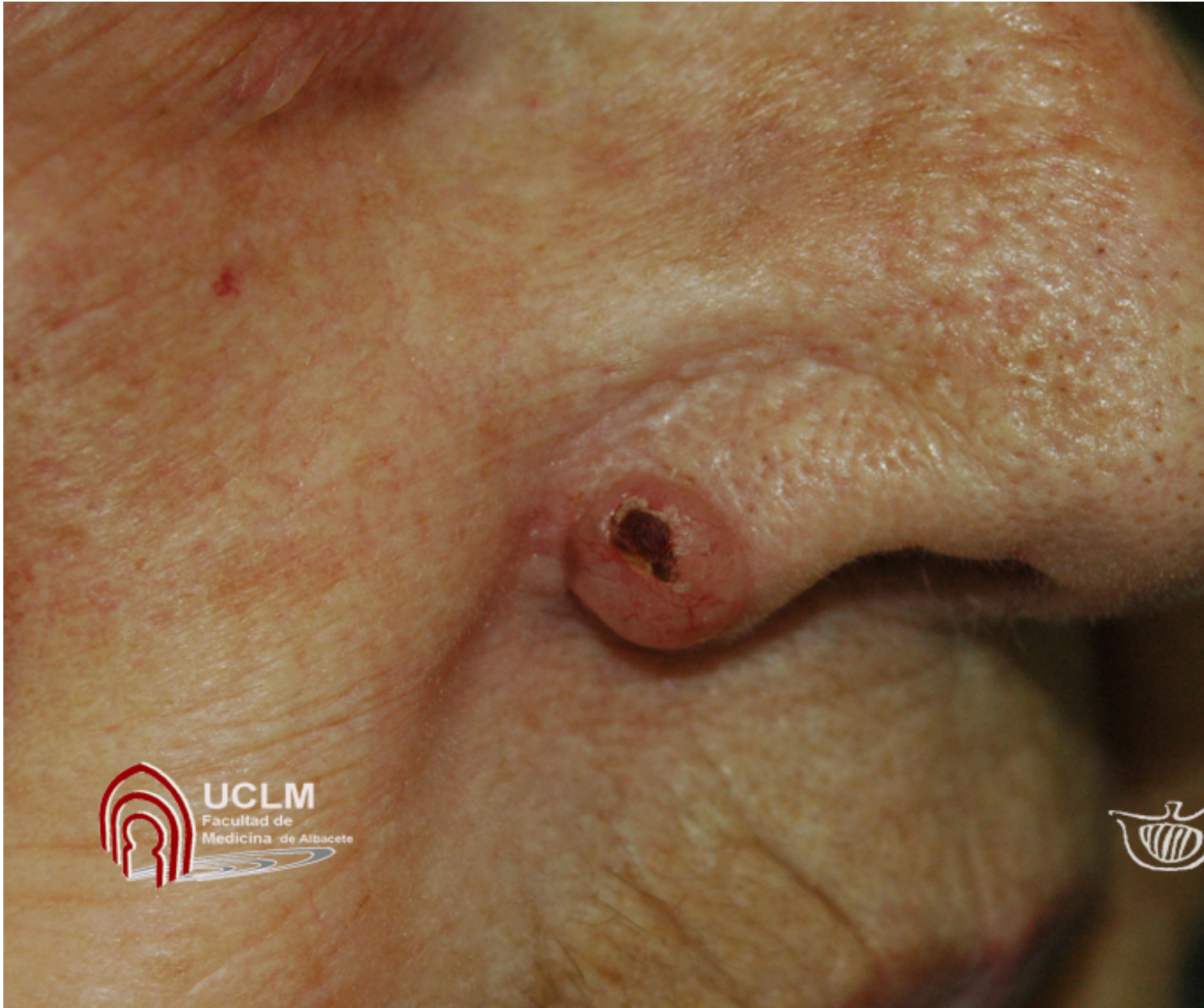

DESCRIPCIÓN DE LAS LESIONES

INSPECCIÓN: Tumoración no pigmentada de 1 cm de diámetro. Centro costroso. Borde

perlado.

PALPACIÓN: Discreta infiltración a la palpación, aunque es difícil de percibir en el ala nasal. No adherido a planos profundos.

LOCALIZACIÓN/EXTENSIÓN: Dada la sospecha clínica no procede la palpación de territorios ganglionares, que en cualquier forma no mostraría hallazgos patológicos.

DIAGNÓSTICO DIFERENCIAL

- TUMOR ANEXIAL.
- CARCINOMA EPIDERMOIDE.

PRUEBAS COMPLEMENTARIAS

BIOPSIA CUTÁNEA : ver [Caso en Anatomía Patológica](#)