

Varón de 55 años. Presenta una lesión cutánea dura en el tórax que crece lentamente desde hace 2 años y no le produce síntomas de ningún tipo.

No hay antecedentes de lesión previa en la piel ni de traumatismo conocido.



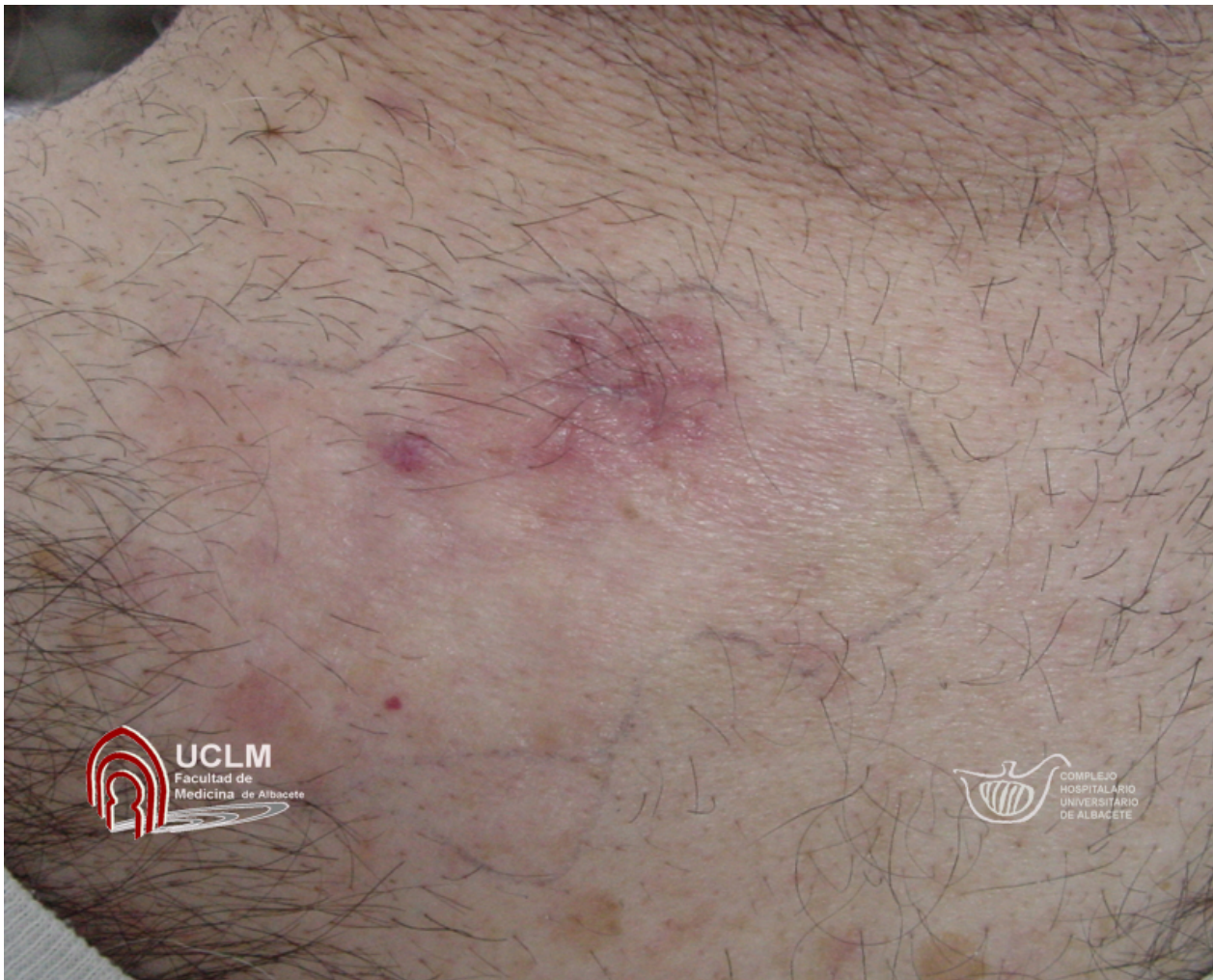

### EXPLORACIÓN CLÍNICA

*Descripción de la lesión*

- Placa mamelonada de 3 cm de diámetro, de color discretamente eritematoso. No pigmentada. No se observa erosión.

*Localización/extensión:*

- Lesión única, localizada en el tórax.

*Otras exploraciones:*

- A la palpación se objetiva que la placa es dura y que se extiende más allá de la lesión visible (se marcan los límites con un bolígrafo).
- Infiltrada en profundidad, aunque no adherida a plano fascial.
- No se palpan adenomegalias regionales

---

**DIAGNÓSTICO DIFERENCIAL**

- ***Dermatofibrosarcoma protuberans*** (diagnóstico)
- Dermatofibroma
- Cicatriz queloidea /hipertrófica
- Linfoma cutáneo
- Otros sarcomas

**PRUEBAS COMPLEMENTARIAS**

- Biopsia cutánea.
- Estudio de extensión:
  1. Hemograma
  2. Bioquímica con perfil hepático.
  3. Radiografía de tórax