

There are no translations available.

Varón joven con antecedentes de dermatitis atópica en la infancia, que presenta brotes de lesiones vesiculosas muy pruriginosas en caras laterales y dorso de los dedos de las manos , que se rompen con el rascado empeorándose las lesiones.



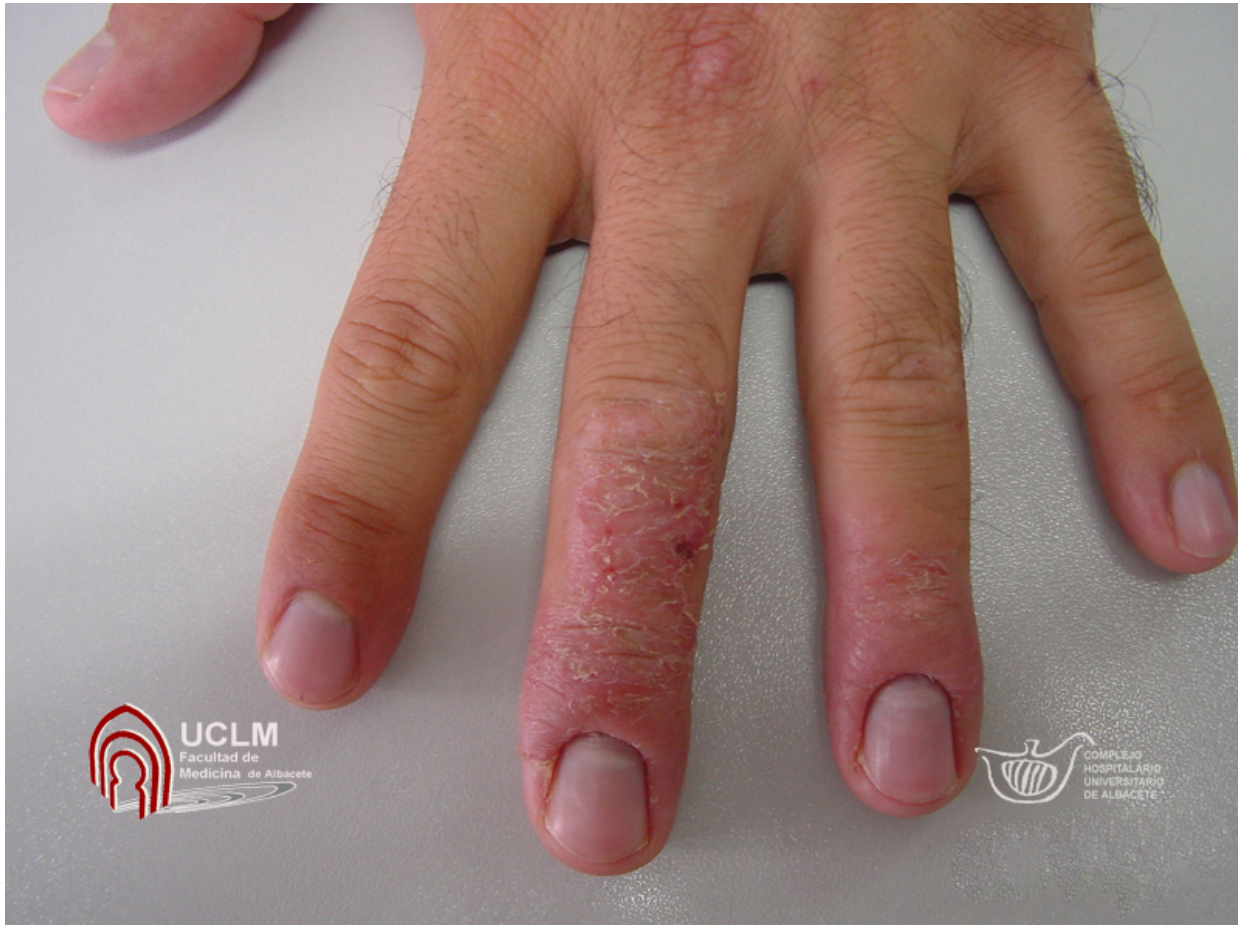

### *DESCRIPCIÓN DE LAS LESIONES*

Presenta placas eritematosas descamativas con fisuras y grietas en el dorso del tercio medio y distal de los dedos, sobre todo del tercero y cuarto, con inflamación a nivel del perioniquio, probablemente por sobreinfección tras el rascado intenso

---

*DIAGNÓSTICO DIFERENCIAL*

- Eccema irritativo de contacto
  
- eccema alérgico de contacto
  
- Radiodermatitis crónica
  
- Tiña
  
- Psoriasis

**TRATAMIENTO:**

Se deben evitar agentes irritantes y un excesivo lavado de manos. Aplicar cremas emolientes varias veces al día y usar corticoides tópicos de mediana-alta potencia durante unas semanas junto con antibiótico tópico.