

There are no translations available.

Varón de 27 años. Presenta desde hace meses, lesiones pruriginosas, exudativas en los brazos y el tórax. No reconoce relación con la ingesta de medicamentos ni con el contacto con ningún material. Las lesiones persisten durante semanas, mejorando tras la aplicación de corticoides tópicos, pero persistiendo una zona seca y algo más clara que la piel normal.

Antecedentes personales: Rinitis alérgica desde niño. No ha presentado lesiones cutáneas hasta este momento.



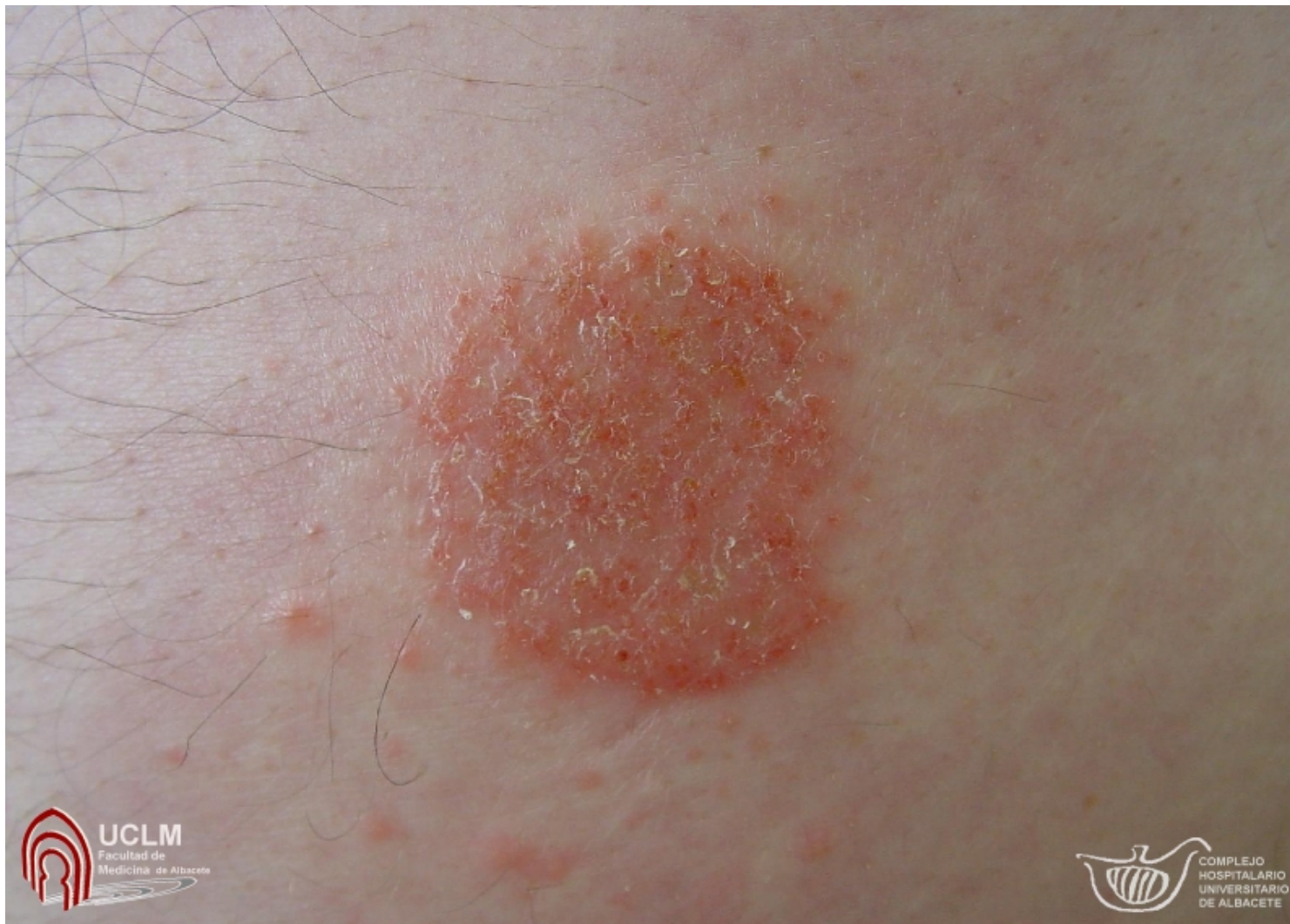

### *DESCRIPCIÓN DE LAS LESIONES*

Placa redondeada con eritema , descamación y leve exudación (costras). No se observa borde más activo ni atrofia central.

Tamaño: entre 2 y 4 cm

Distribución: la comentada en la historia clínica

---

### *DIAGNÓSTICO DIFERENCIAL*

- D. atópica
  
- D. contacto
  
- D. estasis
  
- Psoriasis
  
- Enfermedad de Bowen

- Micosis fungoide
  
- Tiña corporis

*Exploraciones y pruebas recomendadas*

- Raspado metódico
- Exámen micológico de las escamas en fresco (KOH)
- Cultivo micológico (dermatofitos)
- Determinación de IgE total en sangre
- Valorar la necesidad de hacer pruebas epicutáneas (estudio de contacto)