

There are no translations available.

Paciente mujer de 20 años , que presenta desde la infancia brotes de lesiones en ambos miembros inferiores,sobre todo en los meses de invierno, que son muy pruriginosas y exudativas y posteriormente dejan áreas blanquecinas que nunca se terminan de resolver. Como antecedentes personales destaca rinoconjuntivitis alérgica.



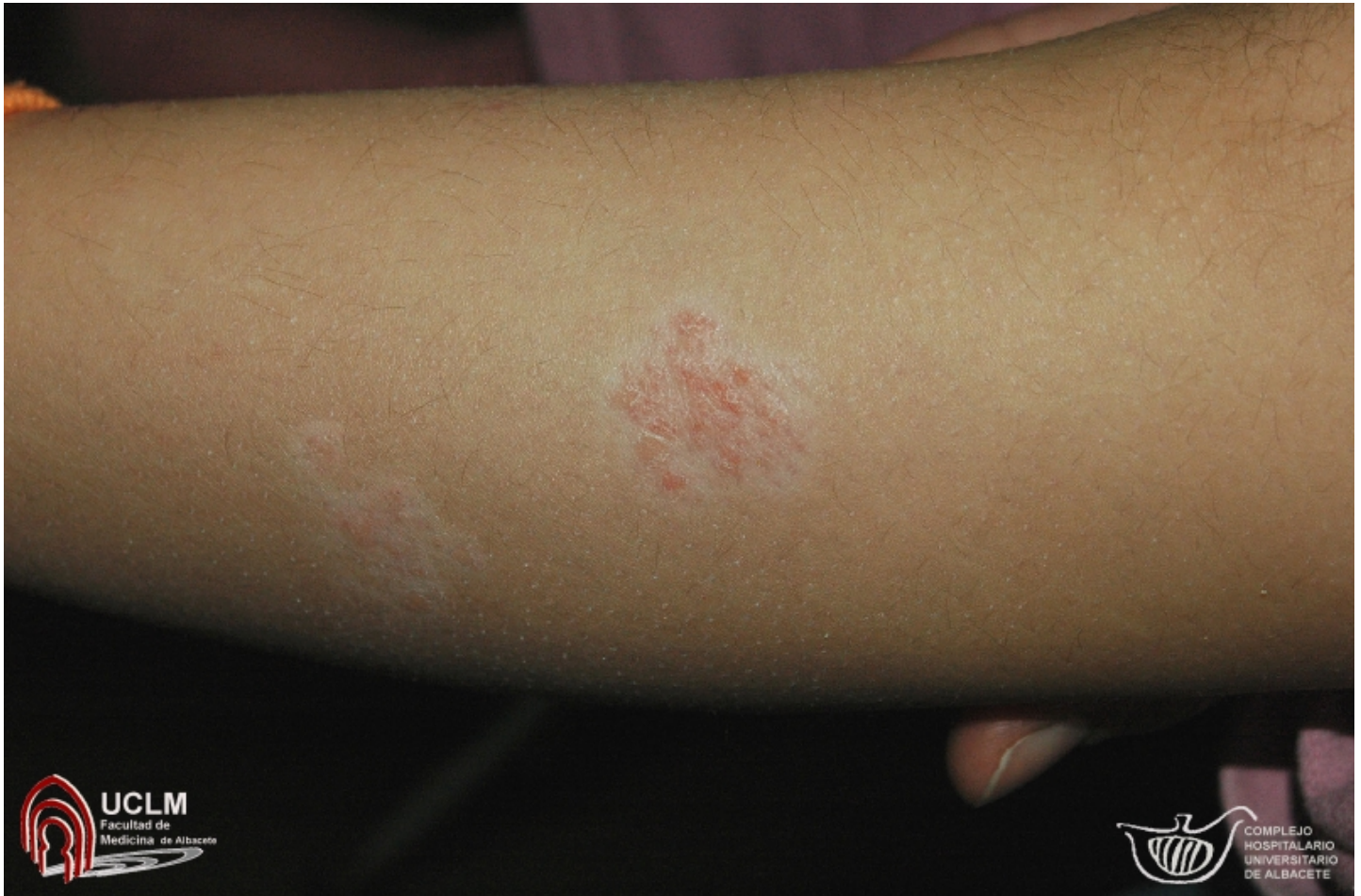

DESCRIPCIÓN DE LAS LESIONES

Se aprecian dos placas redondeadas, de borde bien definido no sobreelevado, una de ellas, la situada a la derecha de la imagen, presenta mayor eritema y descamación, rodeada de un halo postinflamatorio blanquecino. La lesión más a la izquierda prácticamente no presenta actividad, con mínimo eritema y descamación central y mayor área periférica blanquecina

postinflamatoria .

DIAGNÓSTICO DIFERENCIAL

- D. atópica

- D. contacto

- D. estasis

- Psoriasis

- Tiña corporis

TRATAMIENTOS

Se deben aplicar corticoides tópicos de media - alta potencia en fase de actividad de las lesiones y una vez resueltas , mantener la piel muy bien hidratada con cremas emolientes,