

Mujer de 29 años. Presenta desde hace 3 años una lesión ASINTOMÁTICA en el muslo izquierdo. En ocasiones SANGRA cuando se traumatiza con la ropa. No presenta más lesiones.



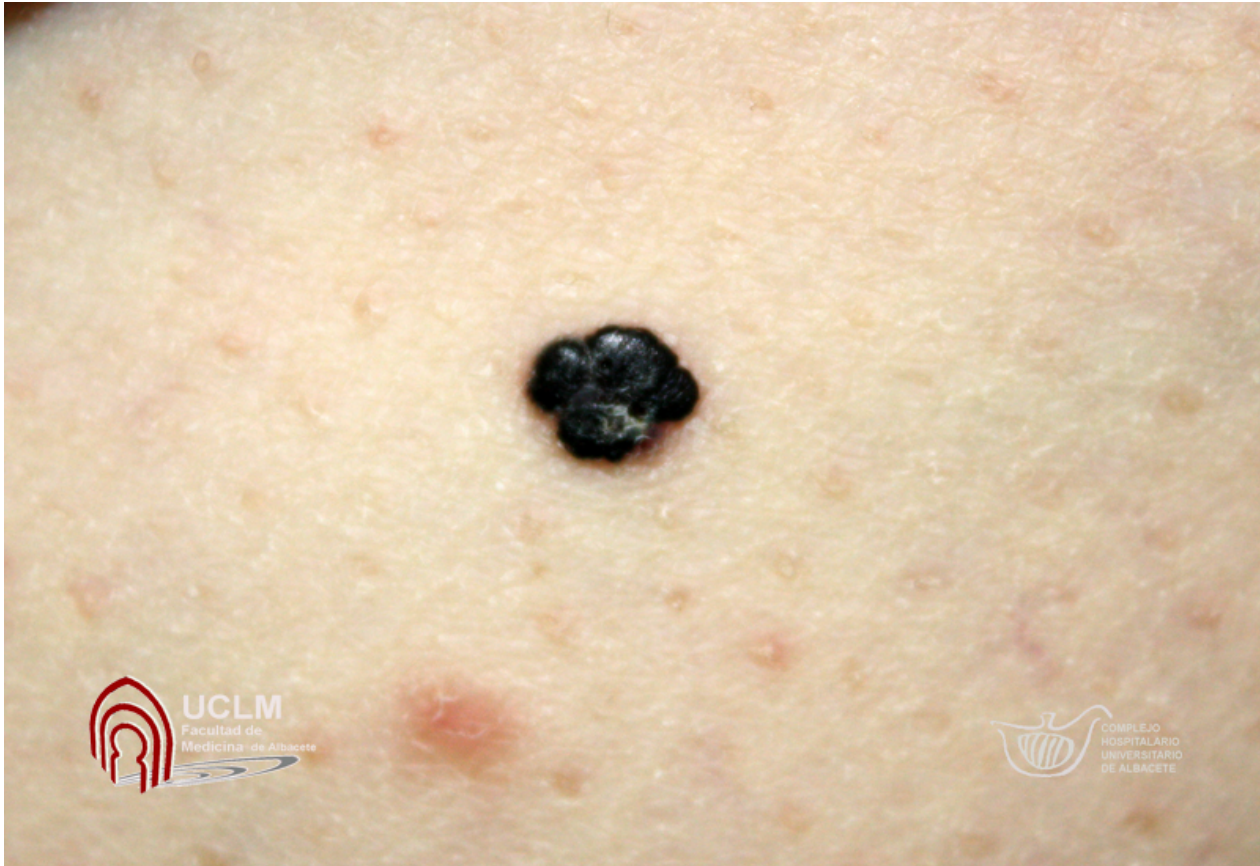

DESCRIPCIÓN DE LAS LESIONES

INSPECCIÓN: Pápula sésil de 3 mm de diámetro; superficie lobulada; color rojo oscuro, casi negro.

PALPACIÓN: consistencia elástica sin infiltración en profundidad.

LOCALIZACIÓN/EXTENSION: lesión única en muslo izquierdo.

DIAGNÓSTICO DIFERENCIAL

- Angioqueratoma.
- Angioma necrosado.
- Fibroma necrosado.
- Melanoma.
- Lesión névica.

PRUEBAS COMPLEMENTARIAS

Dermatoscopia(epiluminiscencia).

Biopsia extirpación. Ver [Caso en Anatomía Patológica](#)