

There are no translations available.

Mujer de 40 años. Presenta alteración en la uña del primer dedo del pie izquierdo. Más de 6 meses de evolución.



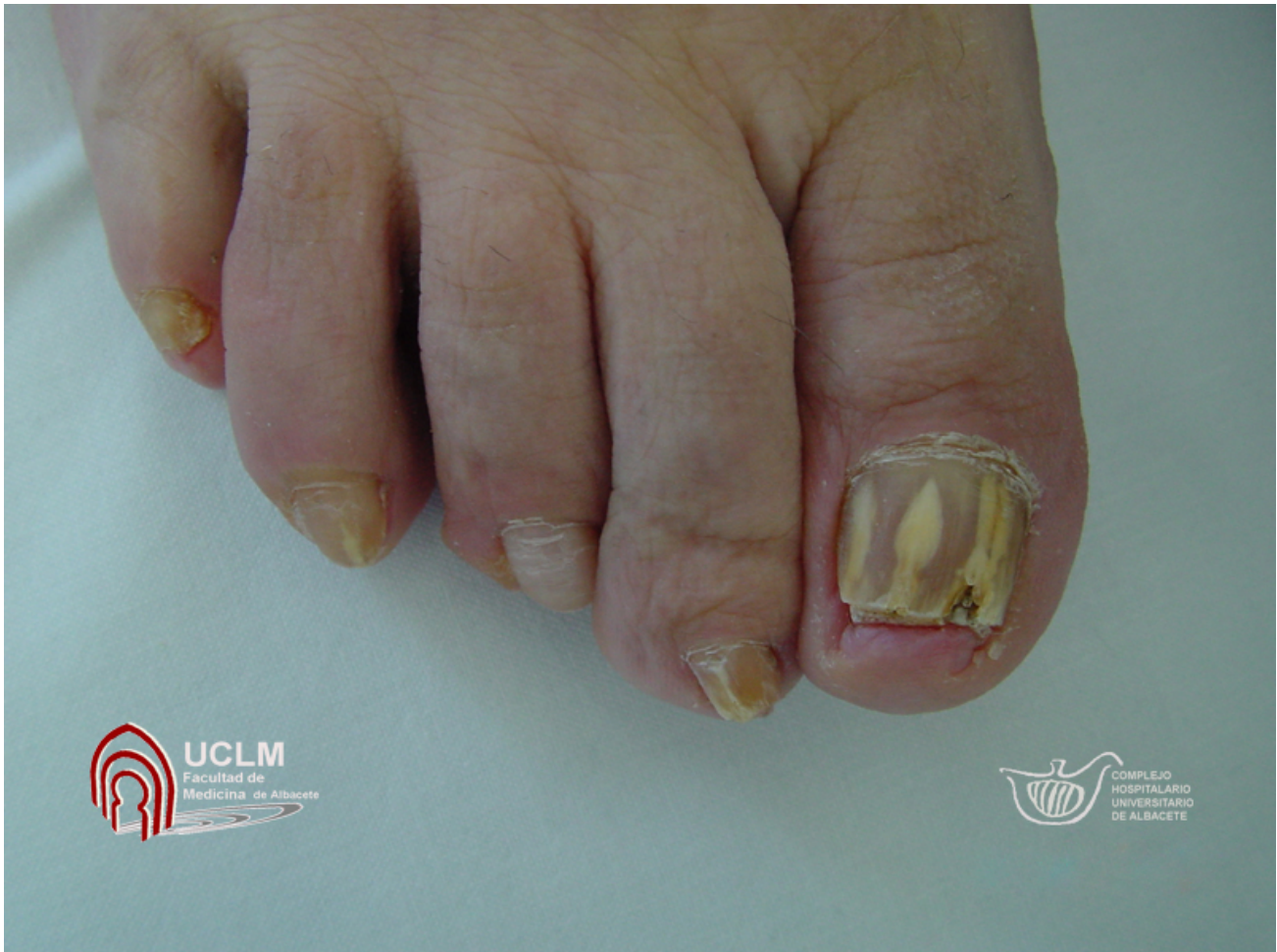

### *DESCRIPCIÓN DE LAS LESIONES*

Lámina ungueal con áreas blanquecinas en bandas longitudinales. Hiperqueratosis subungueal.

---

*DIAGNÓSTICO DIFERENCIAL*

Onicodistrofia traumática.

*PRUEBAS COMPLEMENTARIAS*

Cultivo micológico con material tomado de la lámina blanquecina y región subungueal.

EXÁMEN CON KOH EN DIRECTO --> [VIDEO DEL PROCEDIMIENTO](#)