

There are no translations available.

## **Caso clínico**

Paciente de 65 años, sin antecedentes de interés, estudiada en consulta por **metrorragia postmenopáusica**.

Antecedentes gineco-obstétricos: Mq 11, FM-4/28, G5P5. Menopausia a los 50 años.

En consulta la paciente es sometida a una exploración ginecológica (se confirma el sangrado) y una ecografía en la que se observa un útero en posición indiferente con endometrio dishomogéneo, hipertrófico de 22mm. No se visualizan anejos.

**Actitud:** Se realiza **histeroscopia** (imagen) **cavidad uterina ocupada por formación con vasos tortuosos, atípicos, con papilas y calcificaciones que sugiere adenocarcinoma de endometrio**

- El resultado de la AP informa de adenocarcinoma de endometrio

-



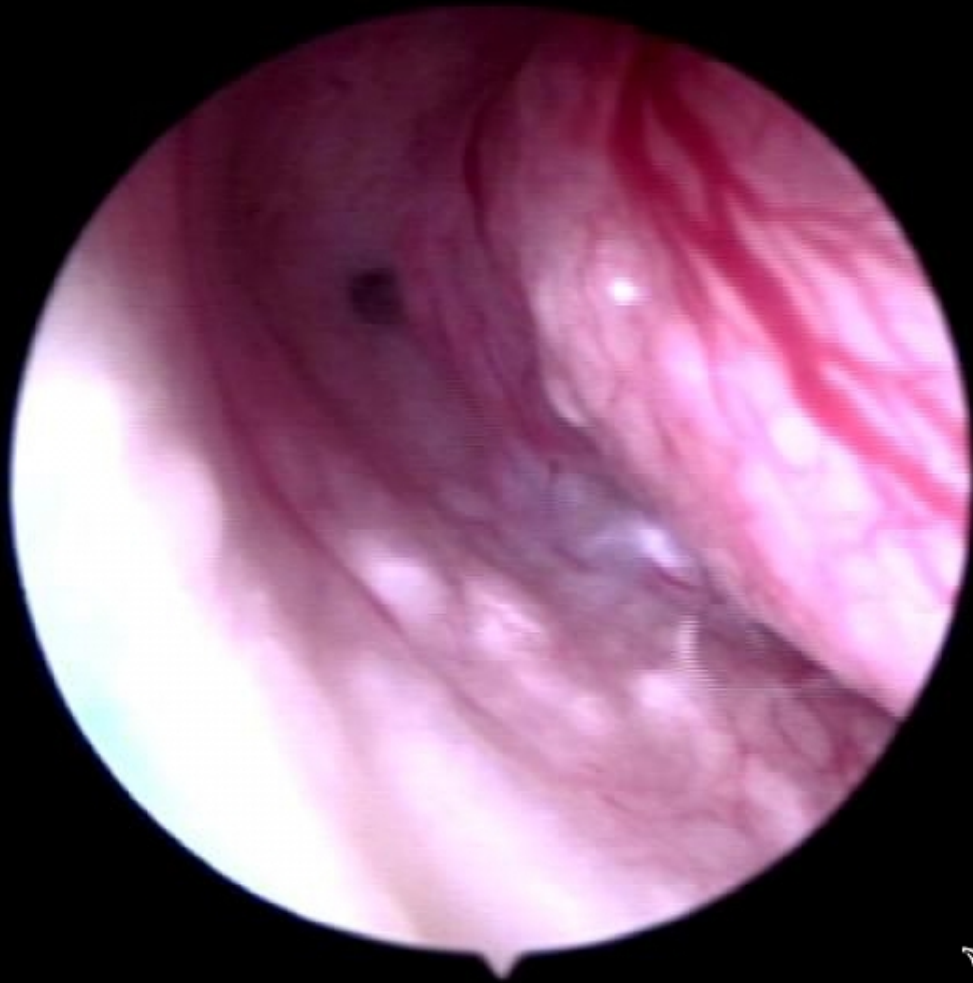

[Autor: Dra. Azucena López de Cerro \(MIR de 4º año de Obstetricia y Ginecología\)](#)