

There are no translations available.

□

## ***CASO CLÍNICO***

Mujer de 38 años de edad que presenta lesiones vulvares de años de evolución y que le ocasionan leve prurito.

**Exploración:** A nivel de vulva se aprecian pequeños nódulos de 0,5 cm localizados en la cara interna de ambos labios mayores, subdérmicos, que no afectan a la epidermis de color amarillento, compatibles con siringomas genitales.

## Siringomas vulvares

Tuesday, 28 January 2014 11:24 - Last Updated Monday, 17 February 2014 15:35

---





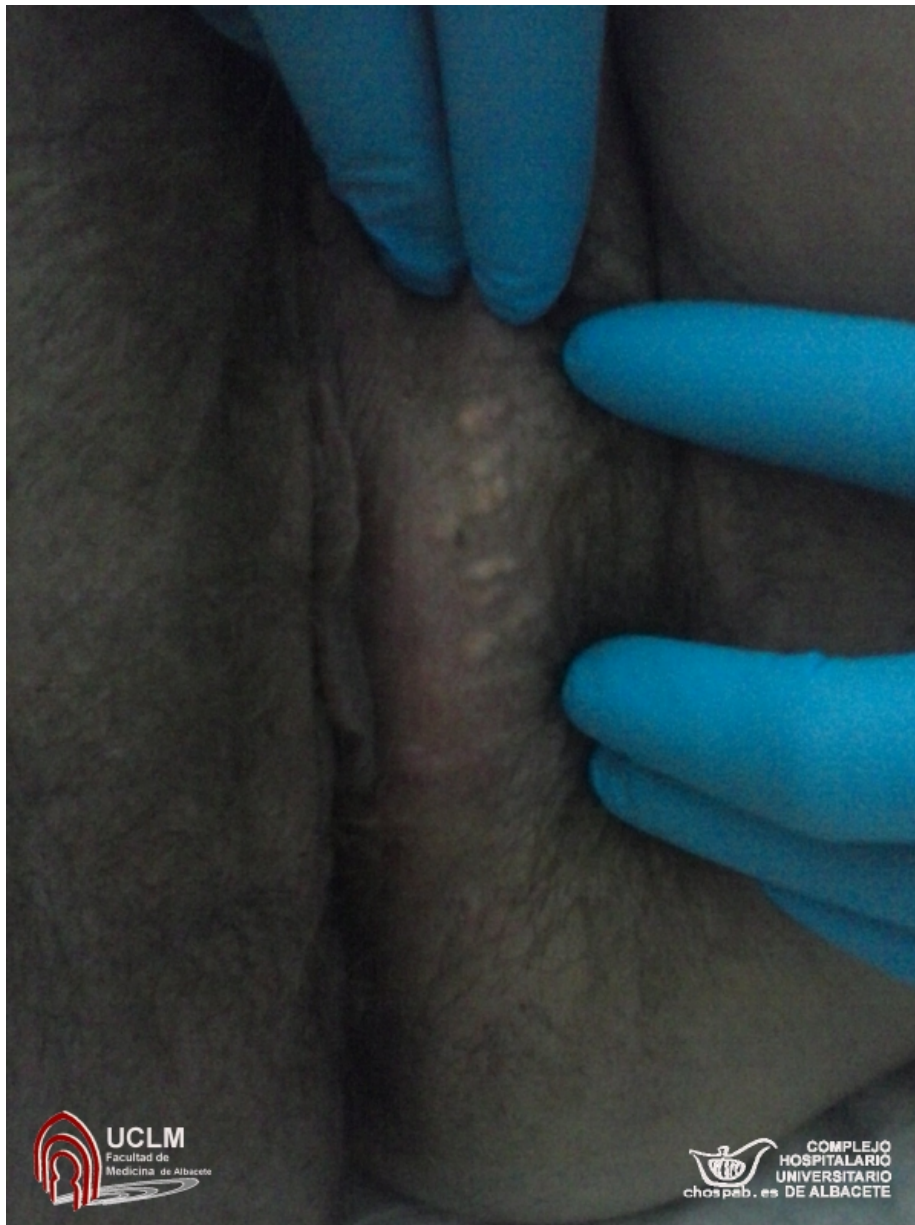

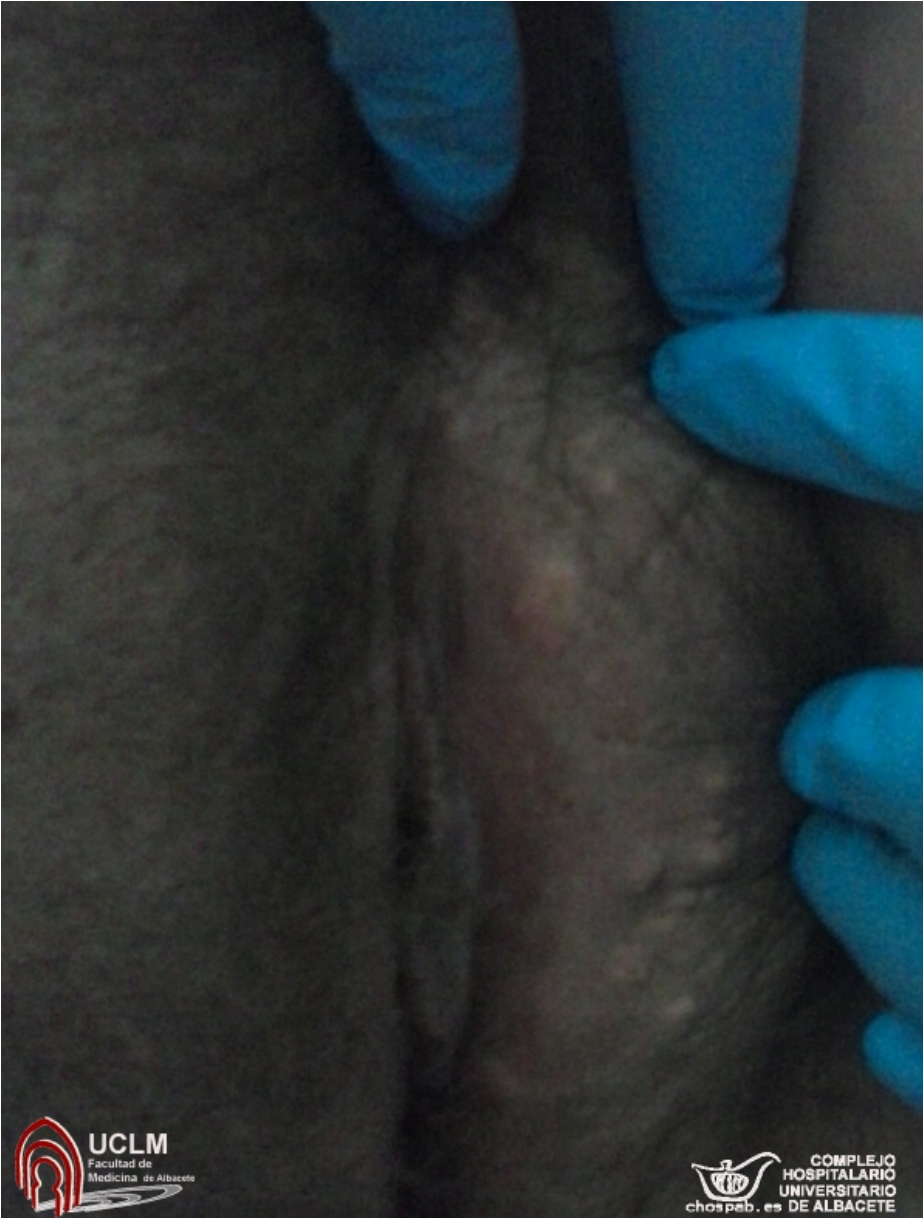

~~UCLM Facultad de Medicina de Albacete COMPLEJO HOSPITALARIO UNIVERSITARIO DE ALBACETE chospab.es~~