

There are no translations available.

**Motivo de consulta:**

Paciente de 49 años que acude a consulta para revisión de útero polimiomatoso.

**Antecedentes:**

**Familiares:** Neurofibromatosis.

**Personales:** Neurofibromatosis. Niega alergias.

**Gineco-obstétricos:** Menarquia 12 años, FM 6/30, G3P3, URN: hace 20 días. Útero miomatosos diagnosticado hace 4 años que causa hemorragia menstrual excesiva noanemizante, bien controlada con Amchafibrin<sup>®</sup>.

**Exploración Física:**



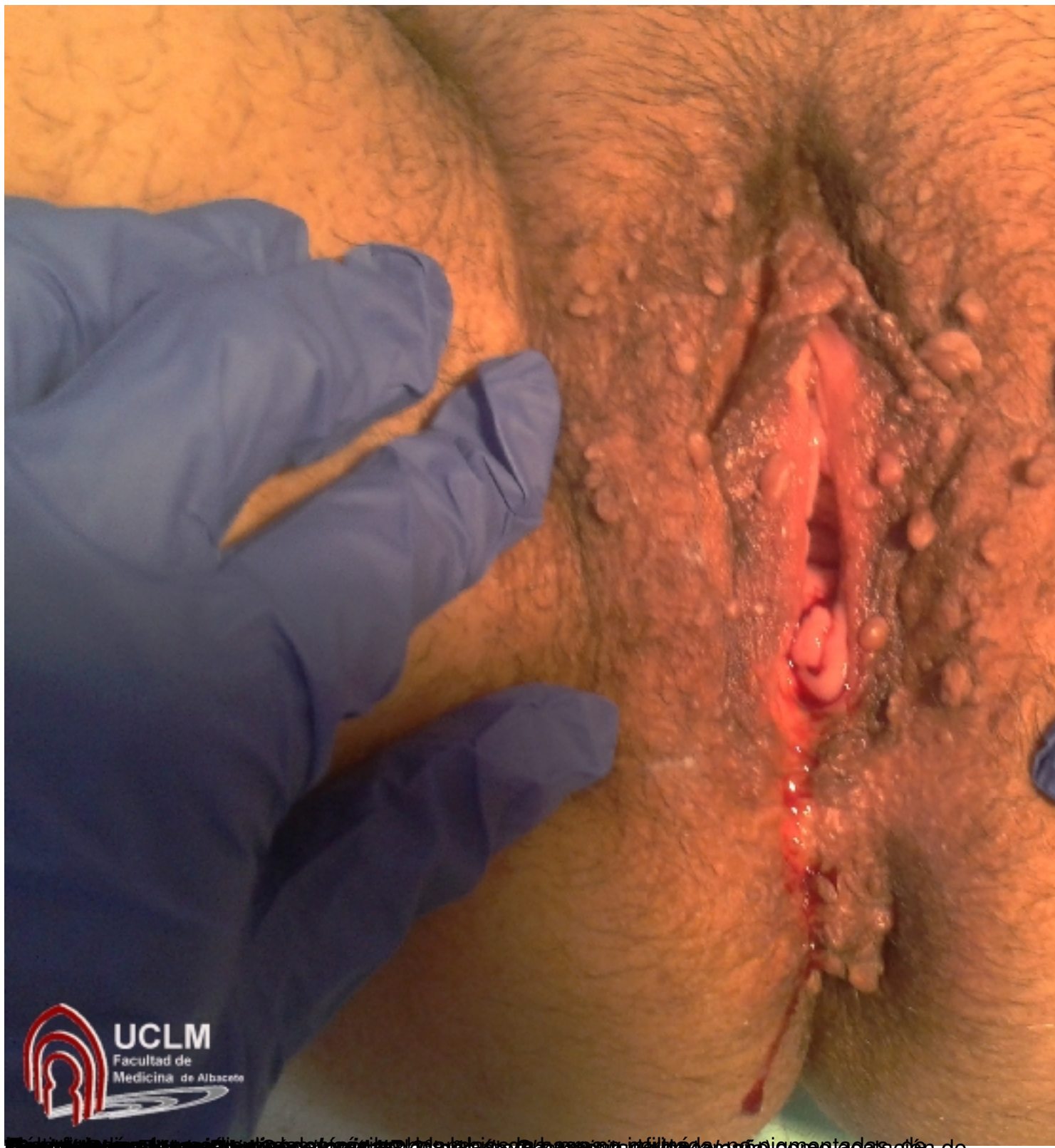

~~El diagnóstico se confirma mediante el estudio histopatológico de las lesiones, que muestran la presencia de células con citoplasma abundante y eosinófilo, típico de las células de Schwann, rodeadas por una capa de células endoteliales.~~