

JUSTIFICACIÓN CLÍNICA DE LA EXPLORACIÓN

Paciente de 42 años que acude por dolor abdominal agudo, distensión y vómitos.







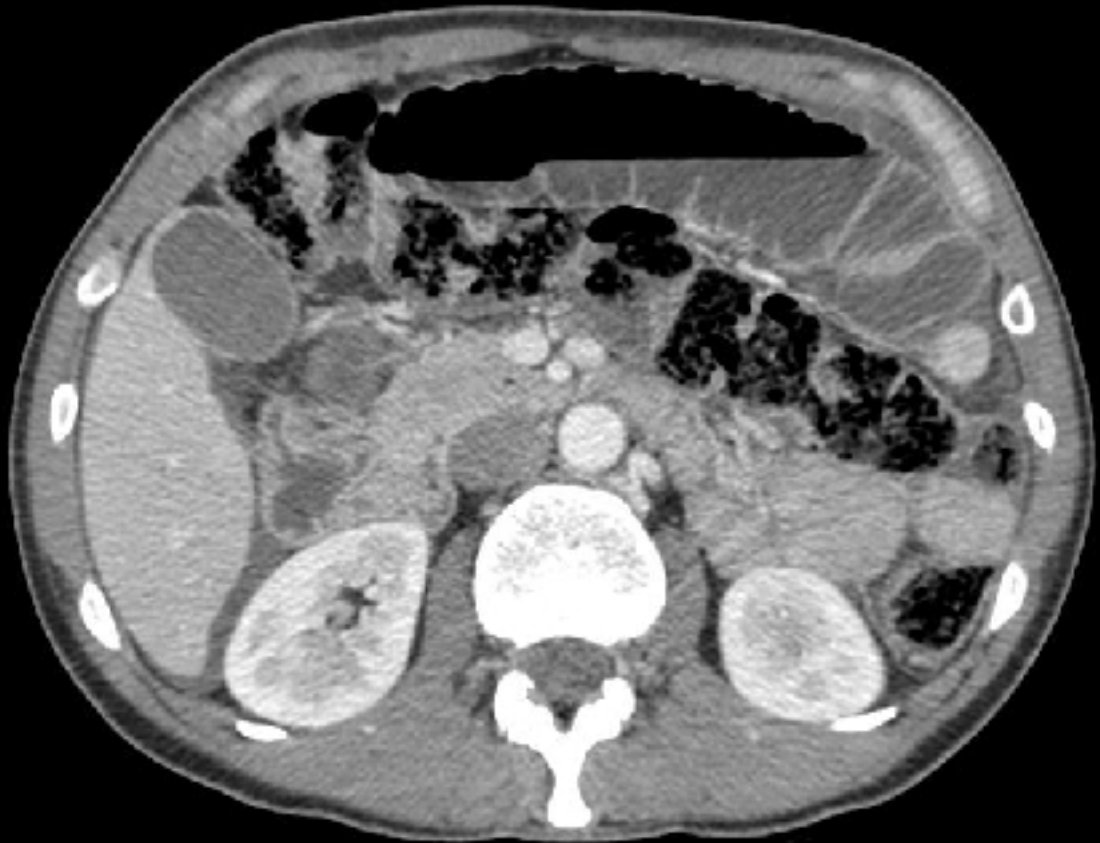

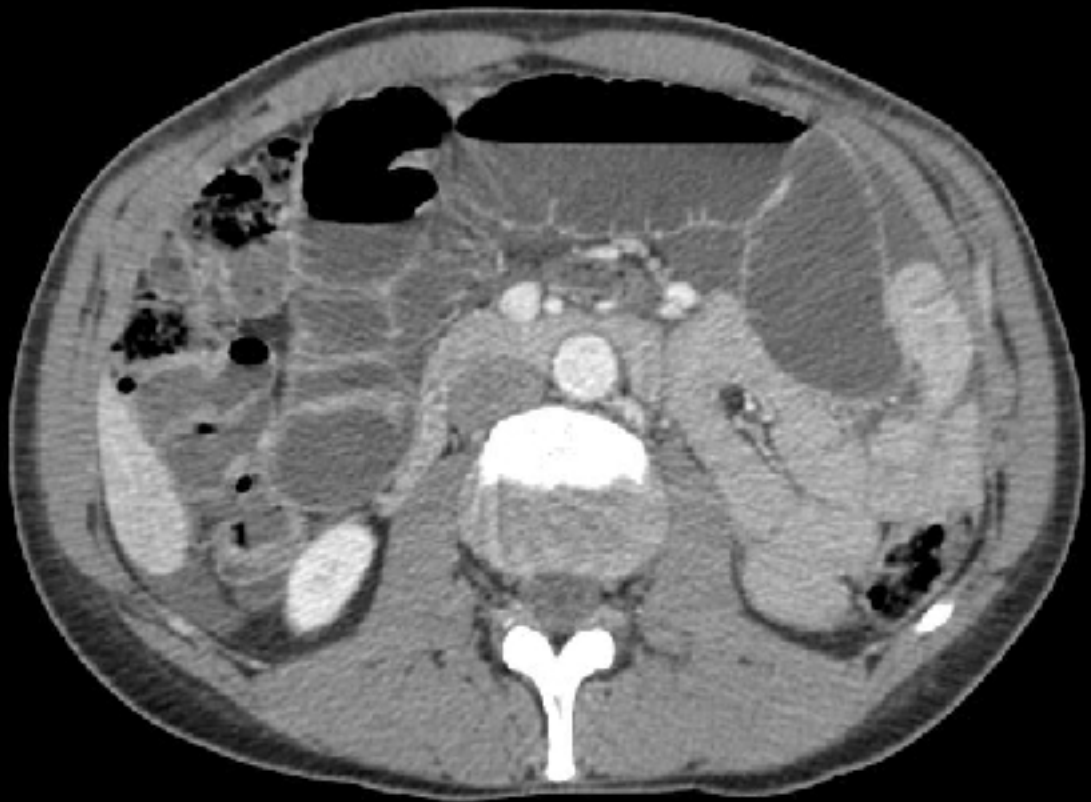

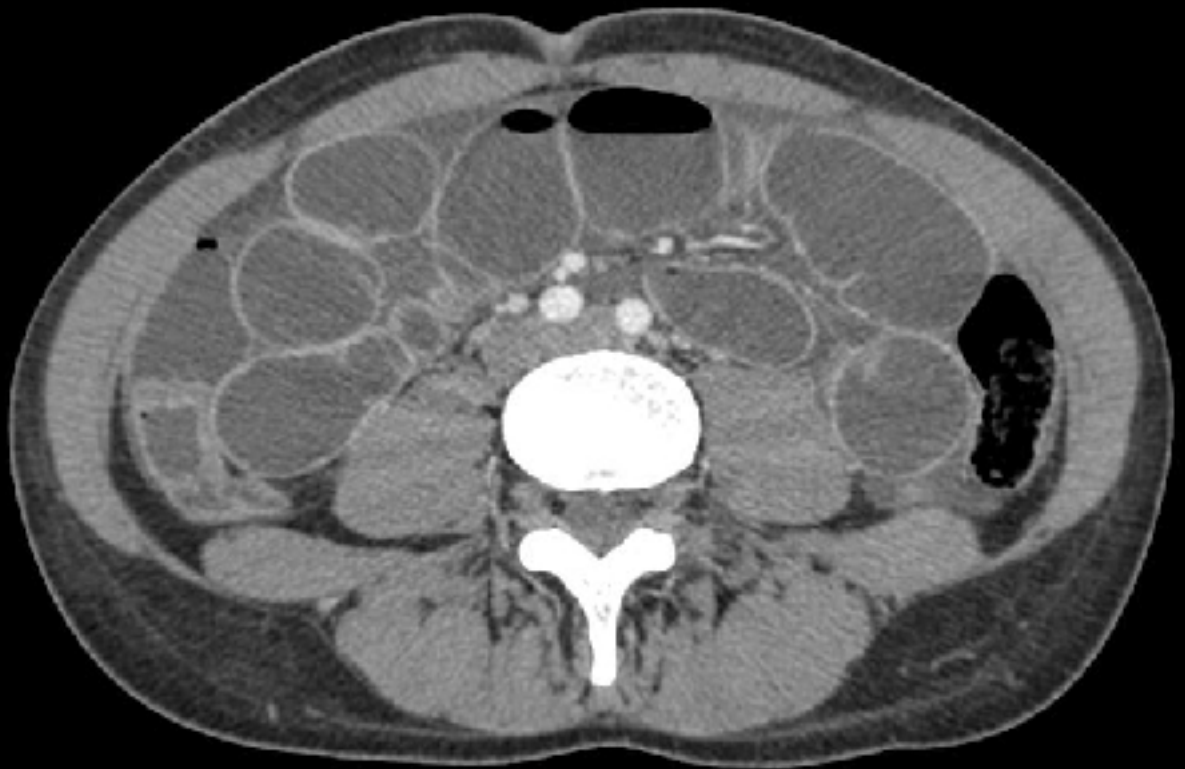

Figura 1. Tomografía axial computarizada (TAC) de abdomen que muestra un cálculo de 1,5 cm en la vesícula biliar, compatible con litiasis biliar.