

There are no translations available.

JUSTIFICACIÓN CLÍNICA DE LA EXPLORACIÓN

Paciente de 42 años que acude por dolor abdominal agudo, distensión y vómitos.







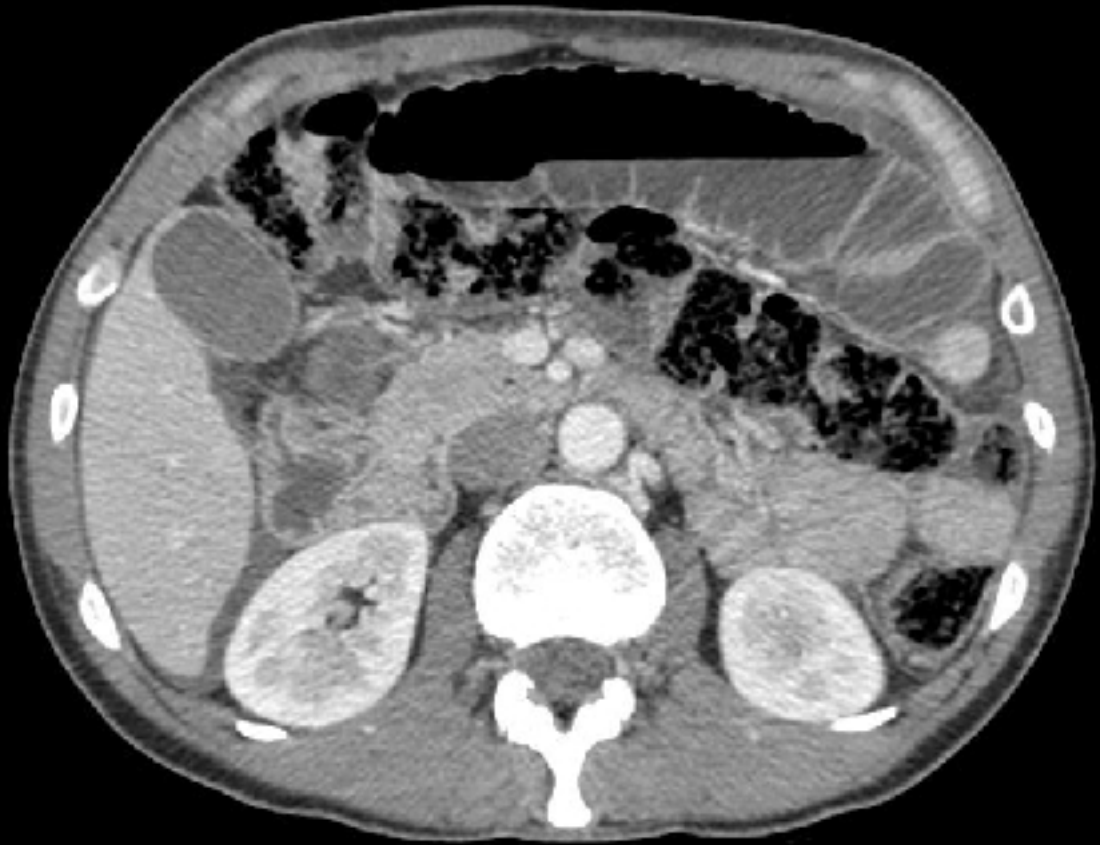

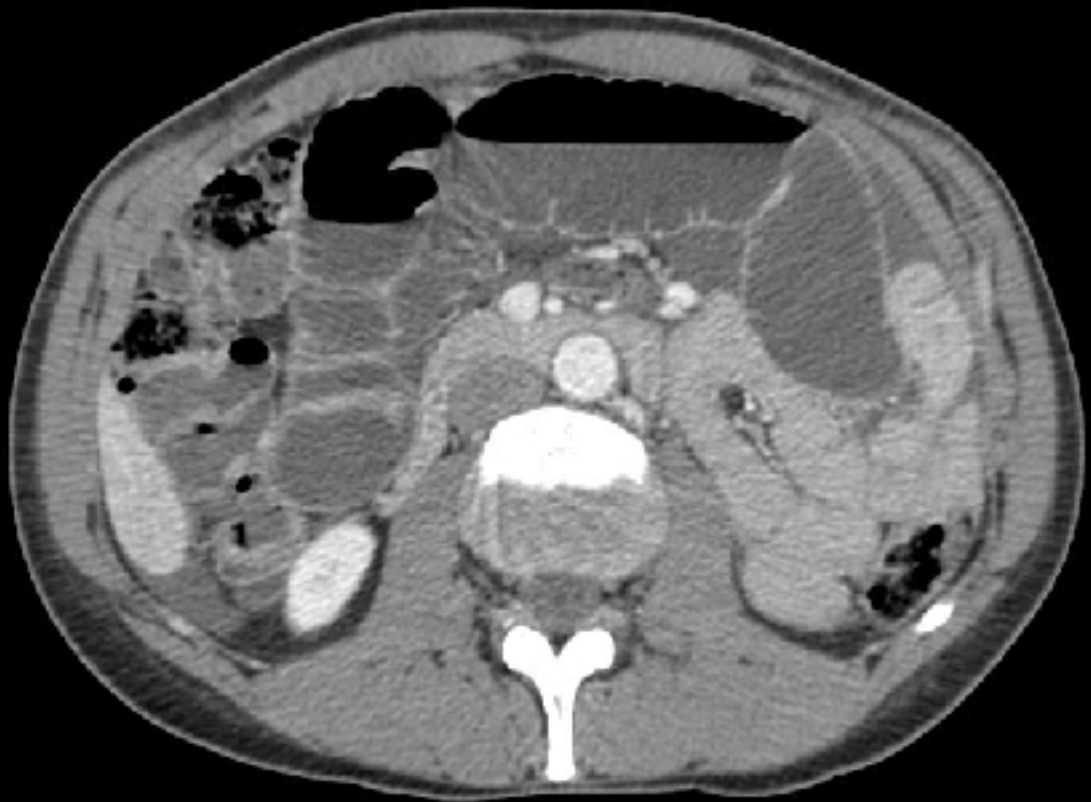

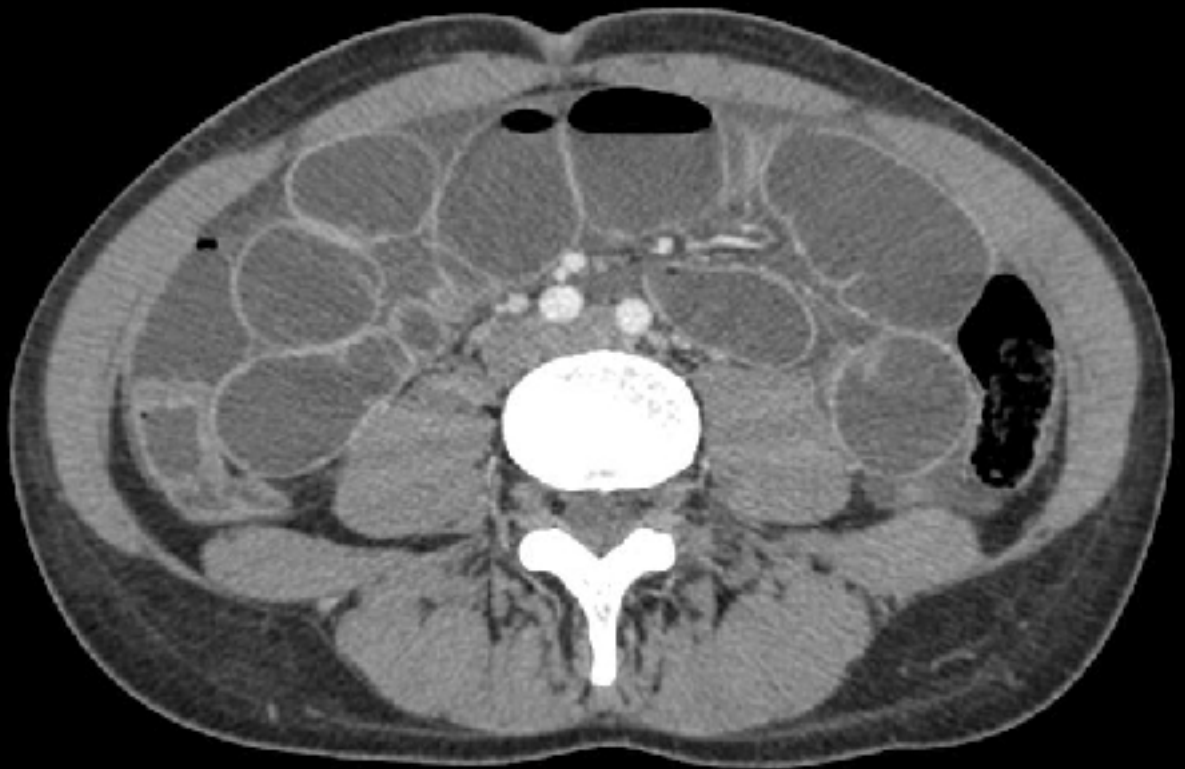

Figura 1. Tomografía axial computarizada (TAC) de abdomen que muestra un gran quiste en la región superior derecha y un gran quiste en la región superior izquierda.