

There are no translations available.

Paciente de 70 años.

Presenta desde hace 3 semanas prurito generalizado que no le deja dormir. Una semana después desarrolla ampollas en tórax y extremidades que se rompen después de varios días, mojando la ropa. El prurito se intensifica progresivamente. No refiere molestias ni lesiones en los ojos, boca ni genitales.

Antecedentes personales: Diabetes mellitus tipo II en tratamiento con dieta. Artrosis en tratamiento con ibuprofeno que toma de forma ocasional.

Antecedentes familiares: No refiere dermatosis en los miembros de su familia



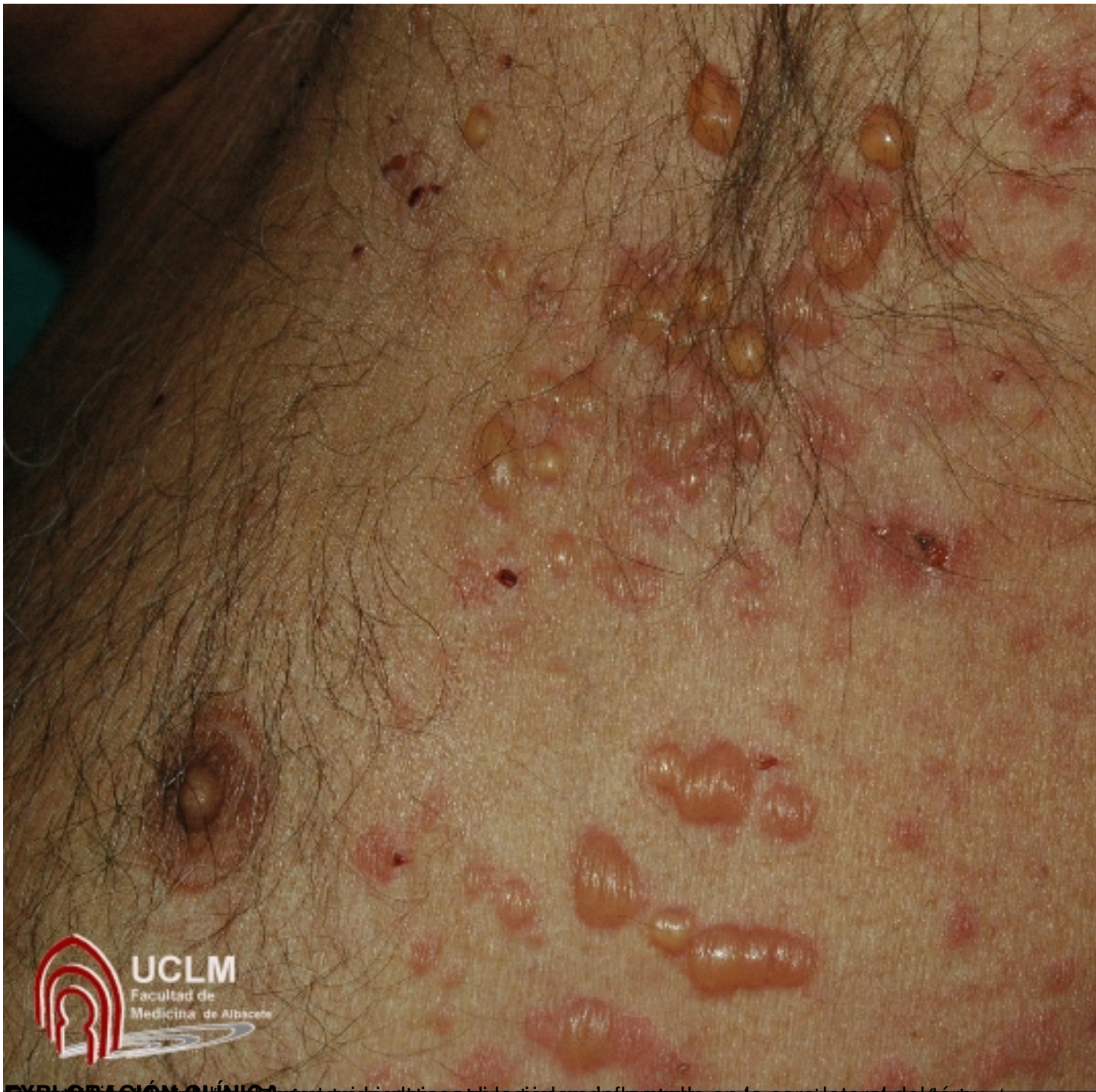

EXPLORACIÓN QUÍMICA: suero anticóncar espino que mucosas auct. and a erosiones / vesículas /