

There are no translations available.

Paciente mujer de 12 años que acude a Consulta por lesión pruriginosa en región posterior del cuello desde hace una semana. Recientemente ha recogido un pequeño gato de la calle. No refiere fiebre o sensación distérmica. No clínica desde el punto de vista sistémico.



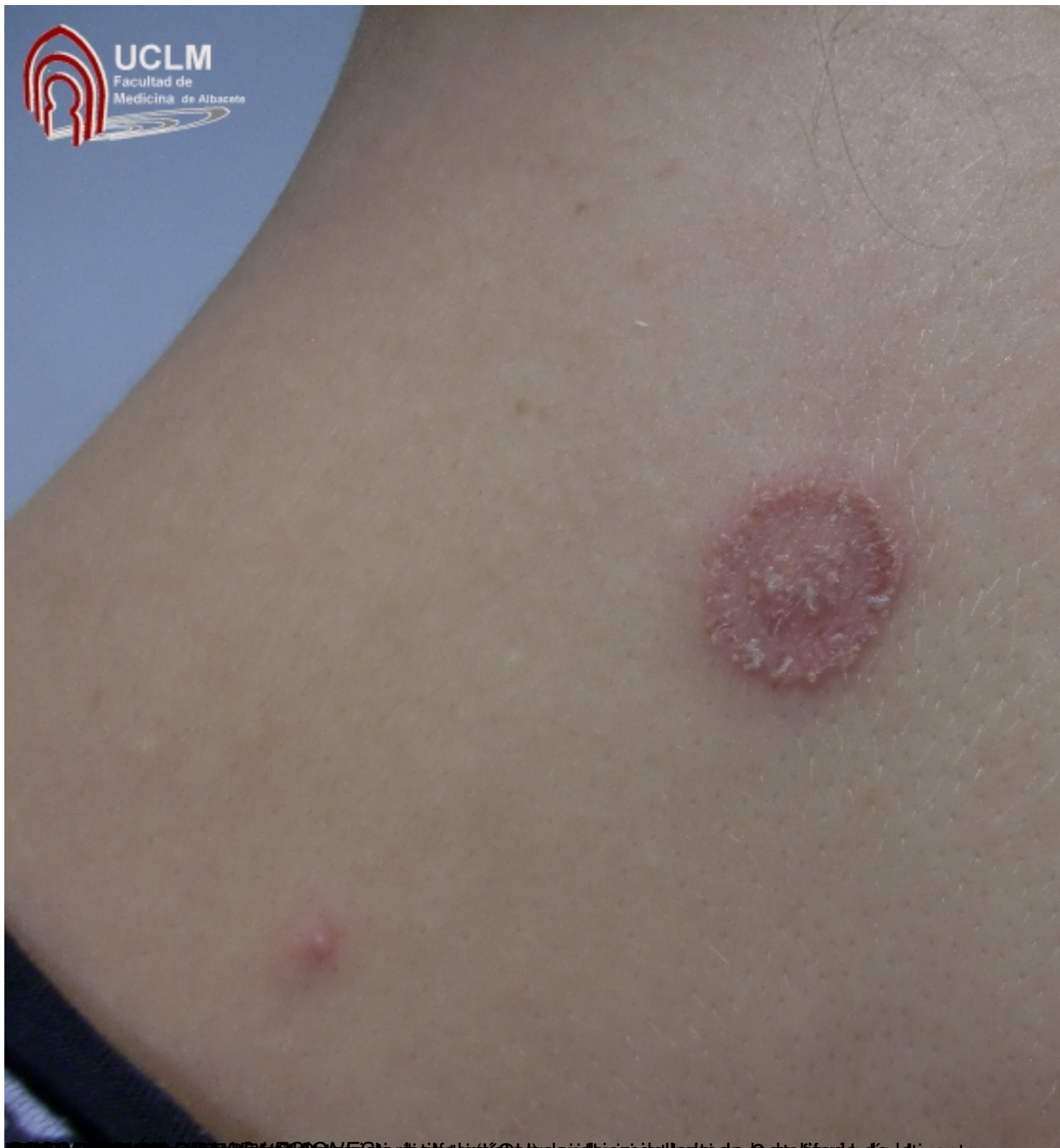

www.elsevier.com/locate/S0926641012000101