

There are no translations available.

Paciente de 50 años.

Desde hace años observa que, especialmente en primavera y verano, desarrolla descamación en la planta del pie y grietas dolorosas entre el 3º y 4º dedos del mismo. Prurito en la planta del pie. La sintomatología mejora en otoño e invierno, para reaparecer posteriormente.

Ha recibido múltiples tratamientos con antibióticos y antifúngicos tópicos con discreta mejoría y recaídas constantes.



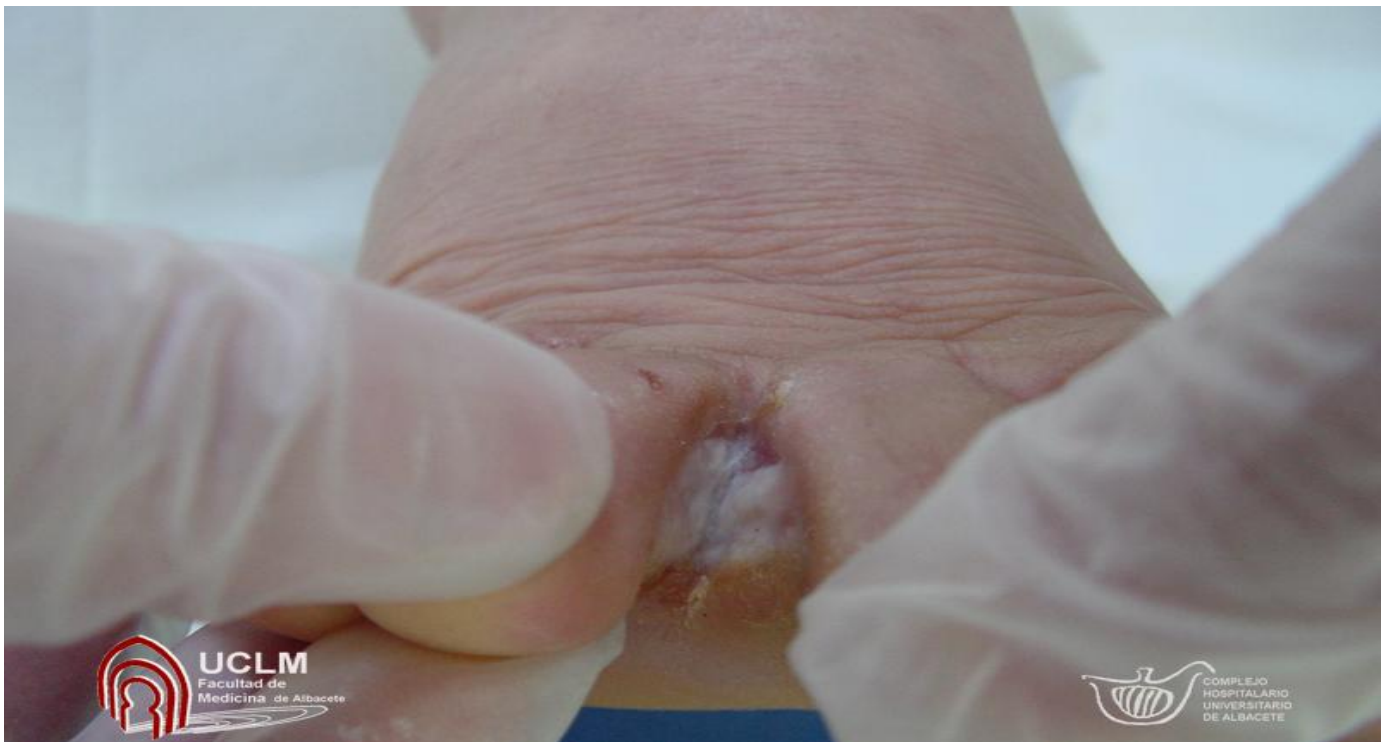

DESCRIPCIÓN DE LAS LESIONES

Descripción clínica: Placa blanquecina en el 3º espacio interdigital del pie, con grieta en el

fondo

Maniobras exploratorias:

1.- Raspado. Se obtiene descamación.

2.- Exploración de las uñas de los pies, uñas de las manos, palmas de manos y región inguinal.

DIAGNÓSTICO DIFERENCIAL

Intertrigo bacteriano. Maceración por hiperhidrosis

PRUEBAS COMPLEMENTARIAS

Cultivo bacteriano. Cultivo micológico

[VER VIDEO DEL PROCEDIMIENTO](#)