

Mujer de 41 años. Profesión: cultivadora de champiñón. Hace 3 meses inicia lesiones en la mano izquierda, que se extienden progresivamente. La lesión es muy pruriginosa.

No refiere antecedentes de otras dermatosis, insistiéndose en la ausencia previa de eccema o psoriasis. No había tomado medicaciones de ningún tipo previamente.

La paciente no presenta enfermedades concomitantes.



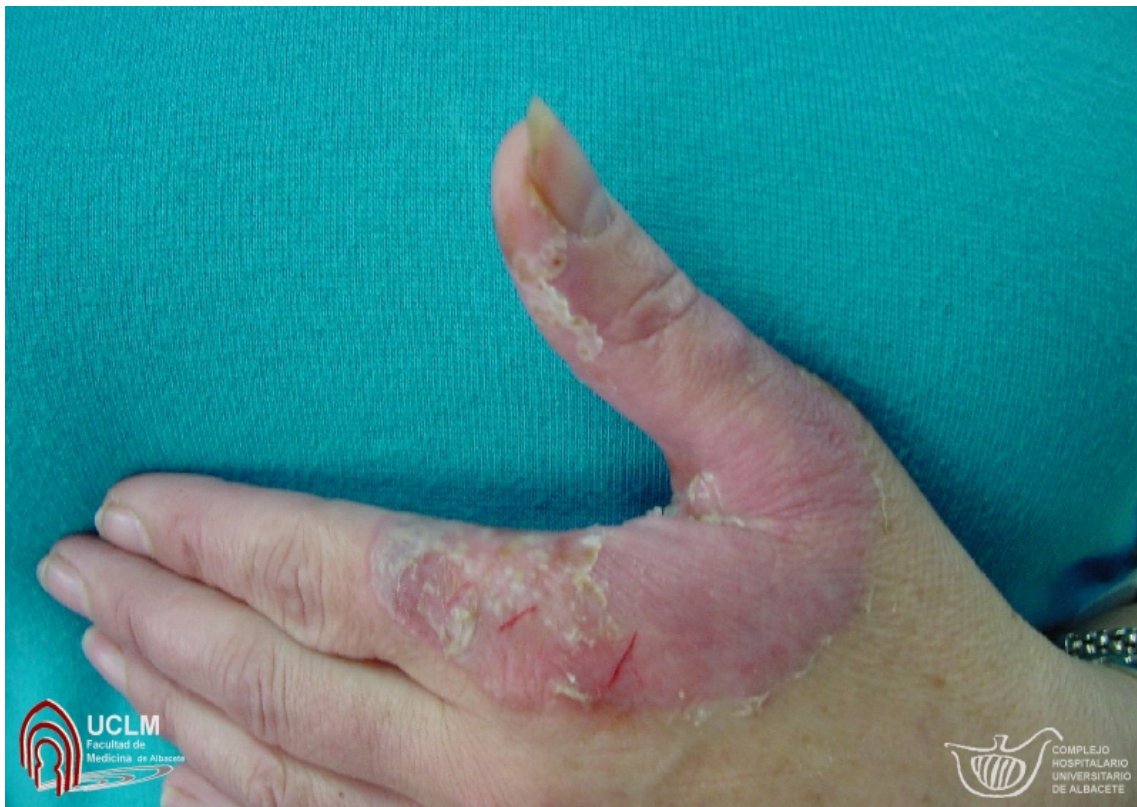

# Tiña en la mano

Jueves, 01 de Septiembre de 2011 13:06 - Actualizado Martes, 20 de Septiembre de 2011 18:21



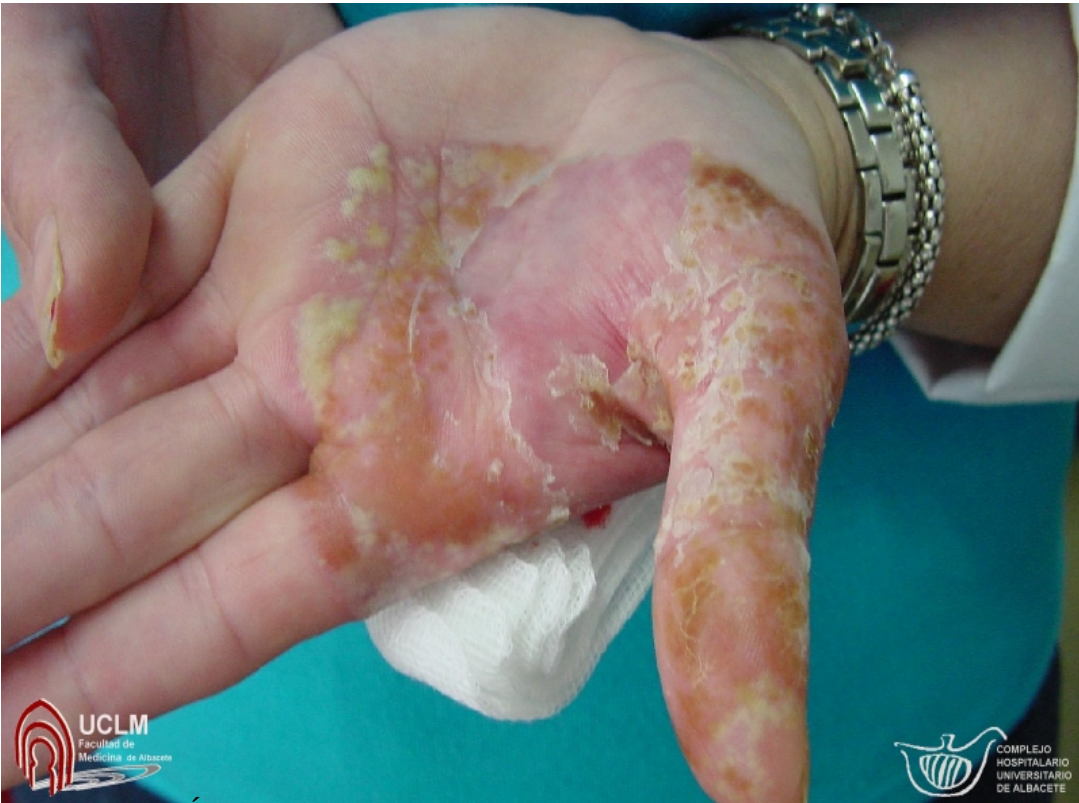

[ver video del procedimiento](#) [ver video del procedimiento](#) [ver video del procedimiento](#) [ver video del procedimiento](#) [ver video del procedimiento](#) [ver video del procedimiento](#) [ver video del procedimiento](#) [ver video del procedimiento](#) [ver video del procedimiento](#) [ver video del procedimiento](#)