

Paciente varón de 37 años que presenta desde hace unos meses brotes de estas lesiones en las plantas de los pies, que son dolorosas al caminar y muy pruriginosas. No tiene lesiones a otros niveles. Como antecedente familiar destaca que su padre tiene Psoriasis.



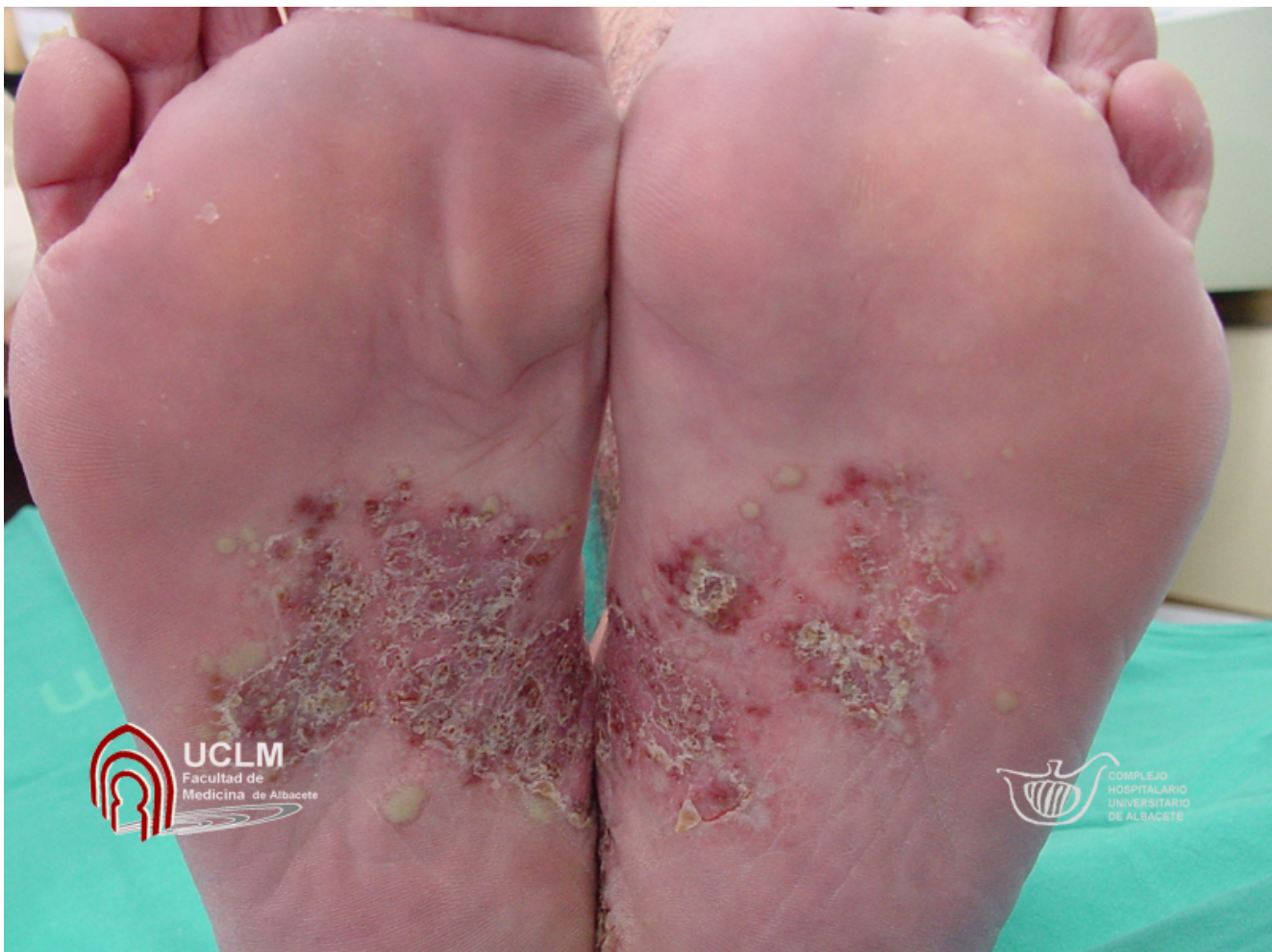

DESCRIPCIÓN DE LAS LESIONES

Presenta placas eritematodescamativas dispuestas de forma simétrica en la cara interna de

las plantas de los pies. Están formadas por pústulas de color amarillo crema que confluyen parcialmente en la periferia.

DIAGNÓSTICO DIFERENCIAL

- Tiña pedis

- Eccema dishidrótico

- Dermatitis de contacto irritativa o alérgica

PRUEBAS COMPLEMENTARIAS

- Exámen de KOH: para descartar una dermatofitosis.

Pustulosis palmoplantar

Lunes, 06 de Septiembre de 2010 18:24 - Actualizado Lunes, 30 de Diciembre de 2013 16:34

- Cultivo: para descartar una infección por *S. Aereus*

- Biopsia: Pústula esponjiforme unilocular. Acantosis