

HISTORIA CLÍNICA

Varón de 30 años que presenta múltiples lesiones pigmentadas en el tórax. Hace más de 6 meses observa que uno de ellos localizado en la espalda cambia de color, aclarándose, y desarrollando una mancha blanca a su alrededor. No presenta picor ni dolor local.

Caso 12. Varón 30 años con múltiples lesiones pigmentadas.

Martes, 09 de Agosto de 2011 10:26 - Actualizado Viernes, 12 de Agosto de 2011 12:16



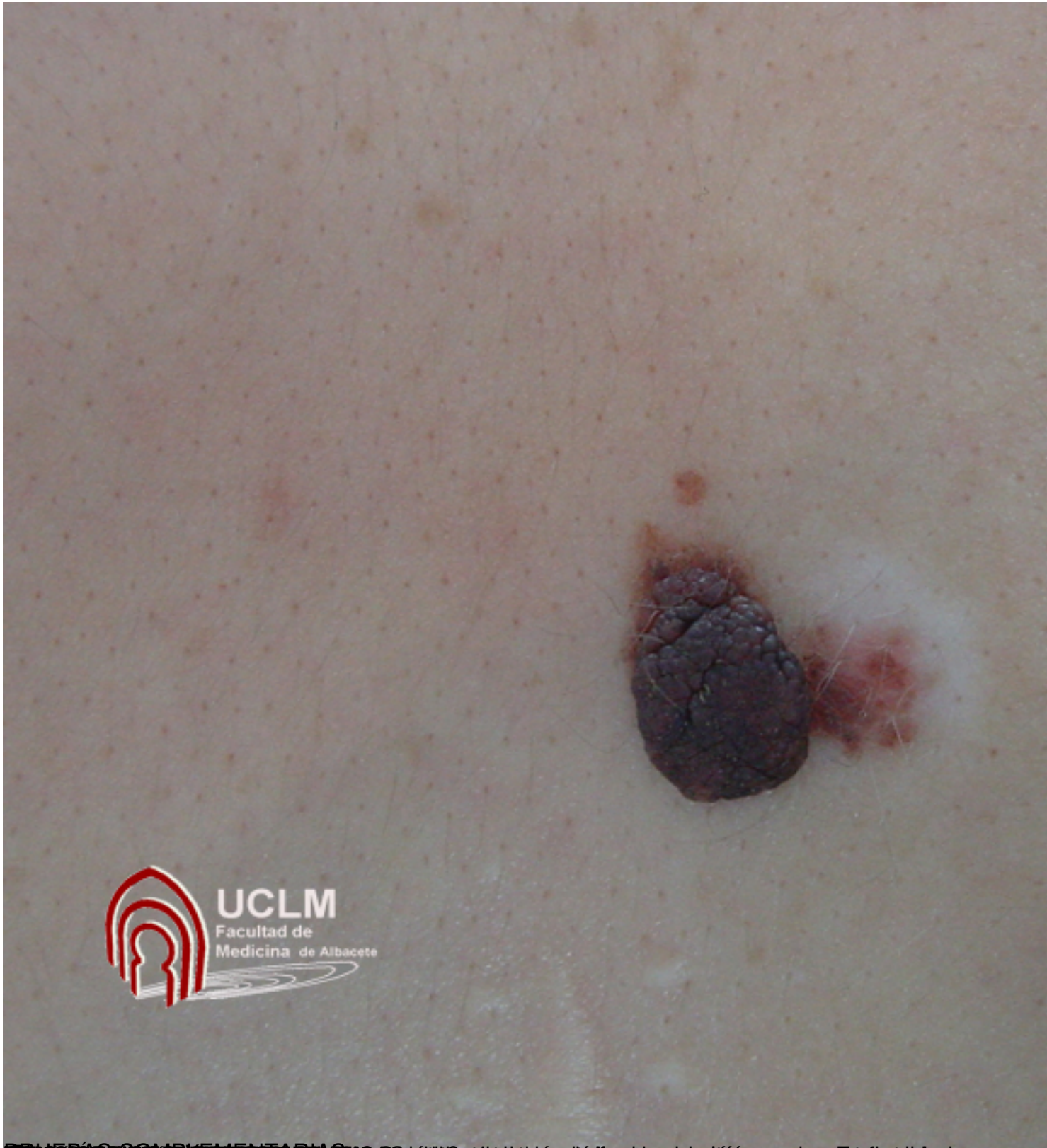

UCLM Facultad de Medicina de Albacete. Caso 12. Varón 30 años con múltiples lesiones pigmentadas. En este caso, el diagnóstico es de melanoma de células de unión de tipo superficial.