

JUSTIFICACIÓN CLÍNICA DE LA EXPLORACIÓN

Paciente con episodios de dolor abdominal en hipocondrio derecho.







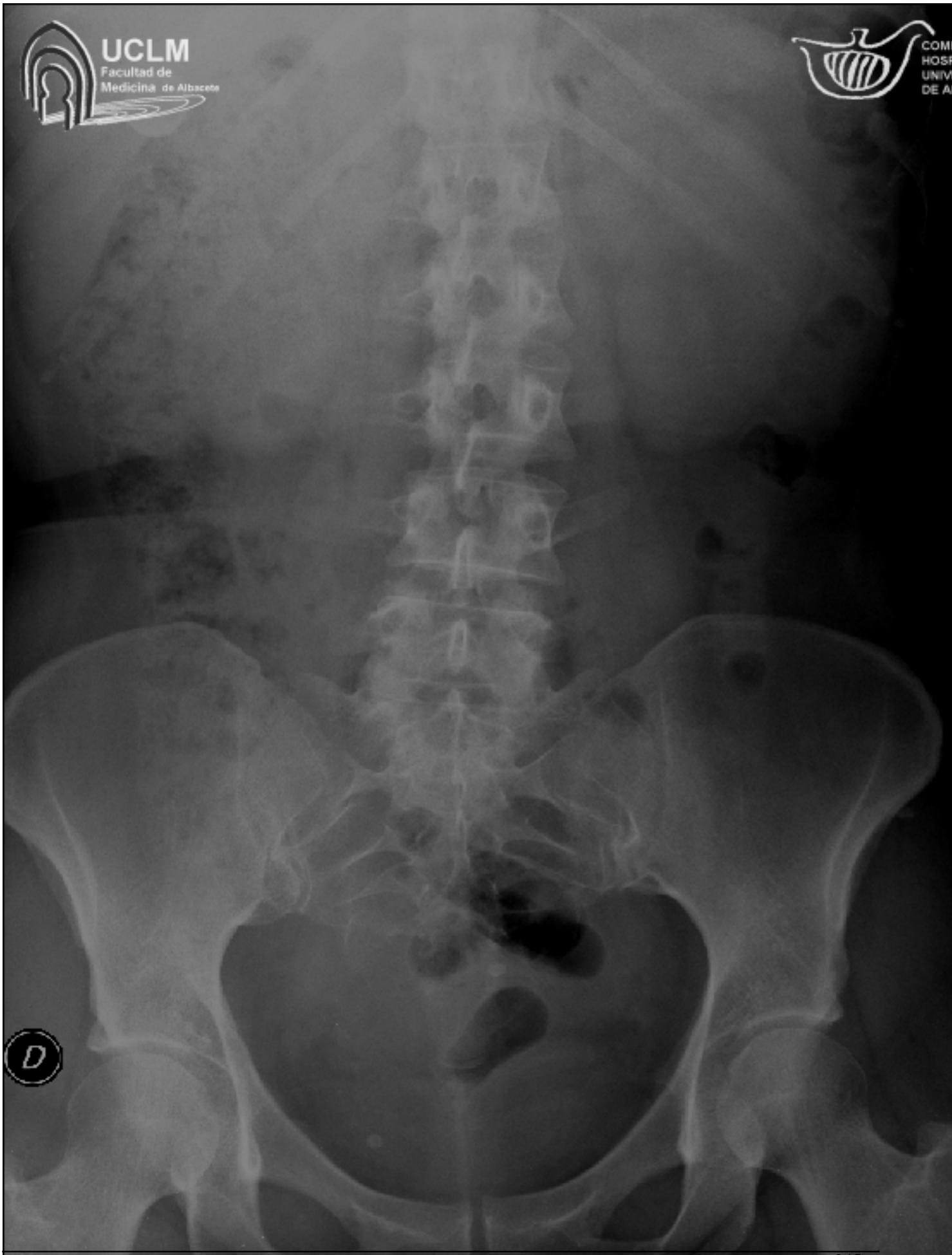

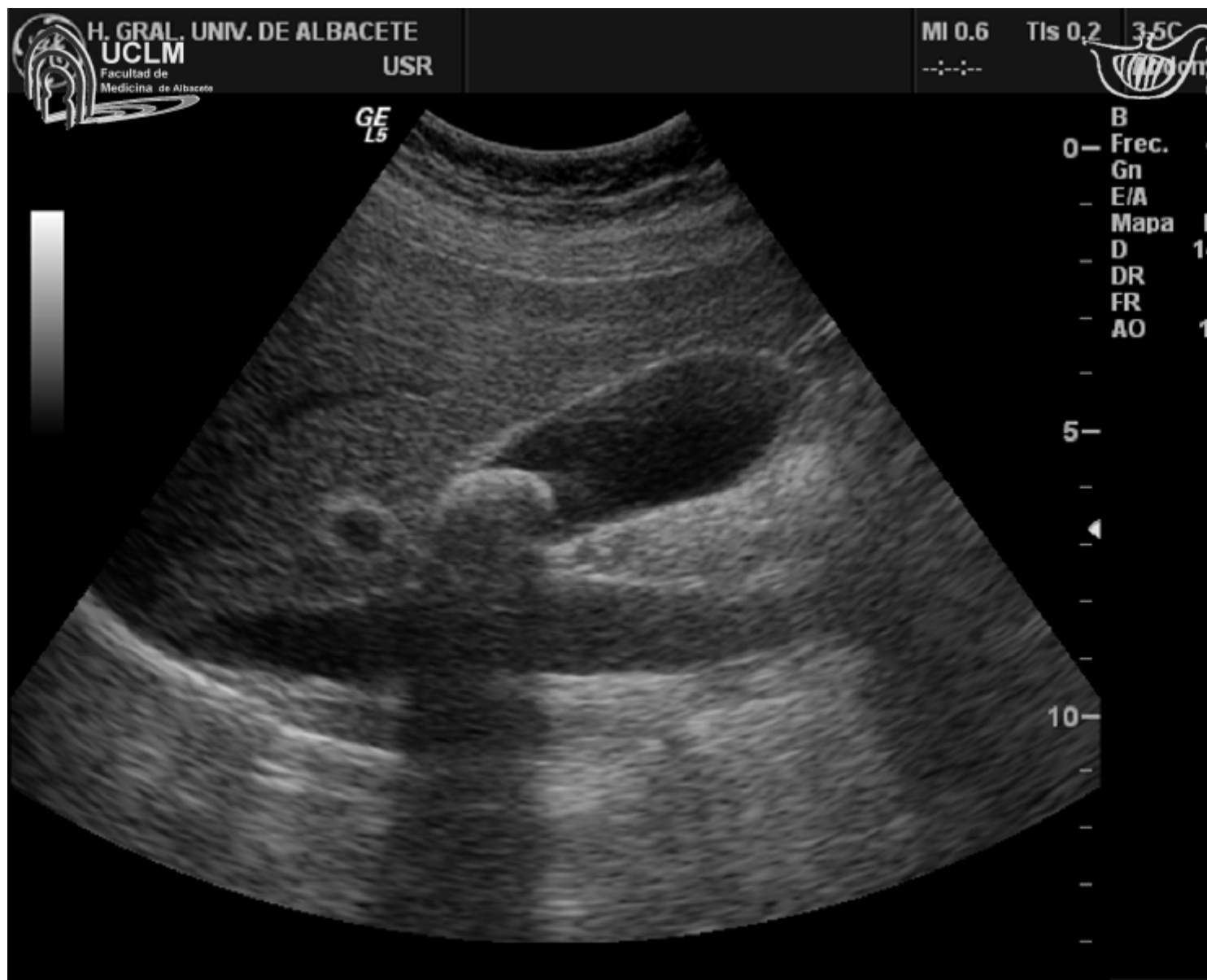

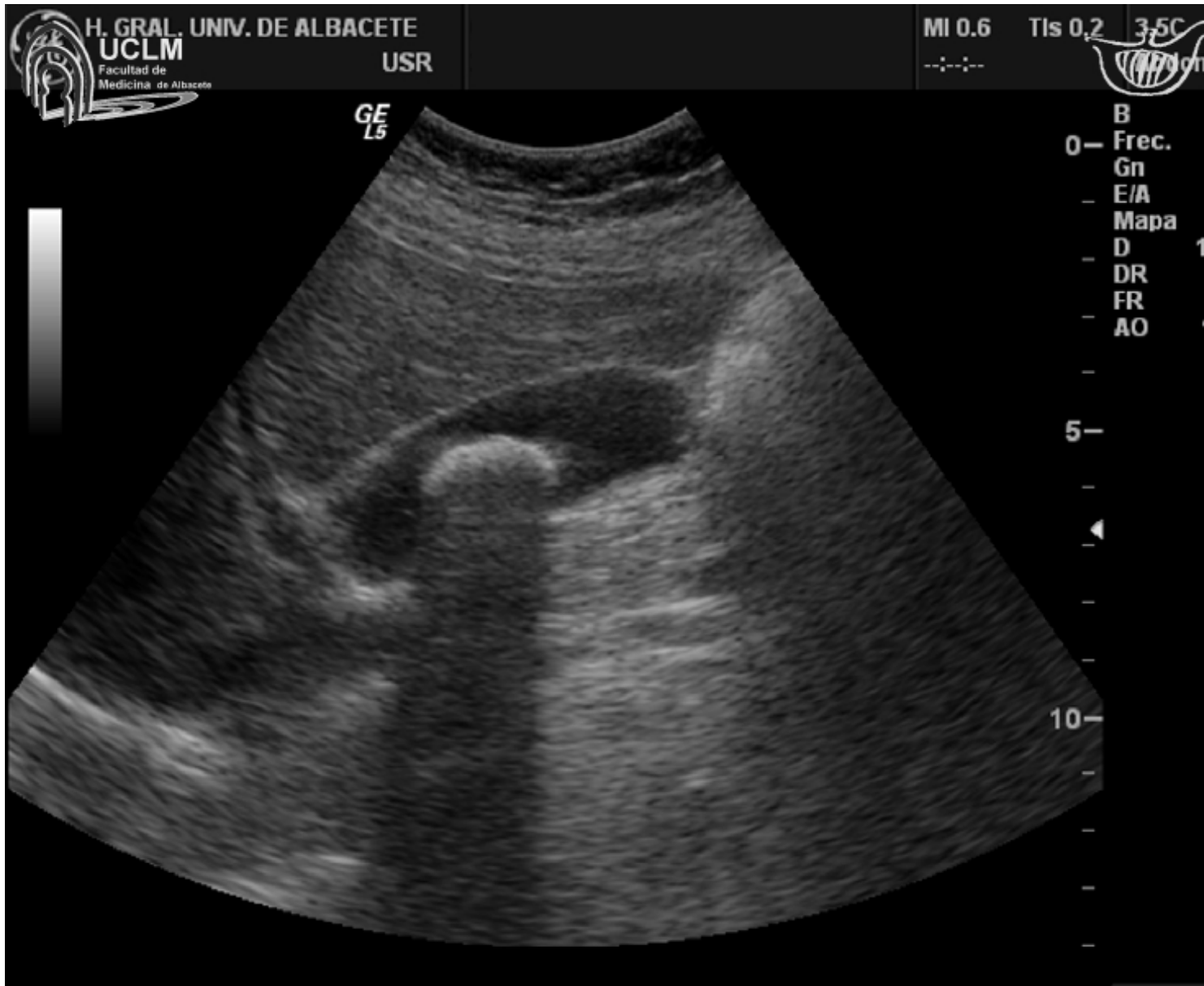

Paciente con episodios de dolor abdominal en hipocondrio derecho

Sábado, 13 de Agosto de 2011 15:47 - Actualizado Lunes, 02 de Enero de 2012 16:02



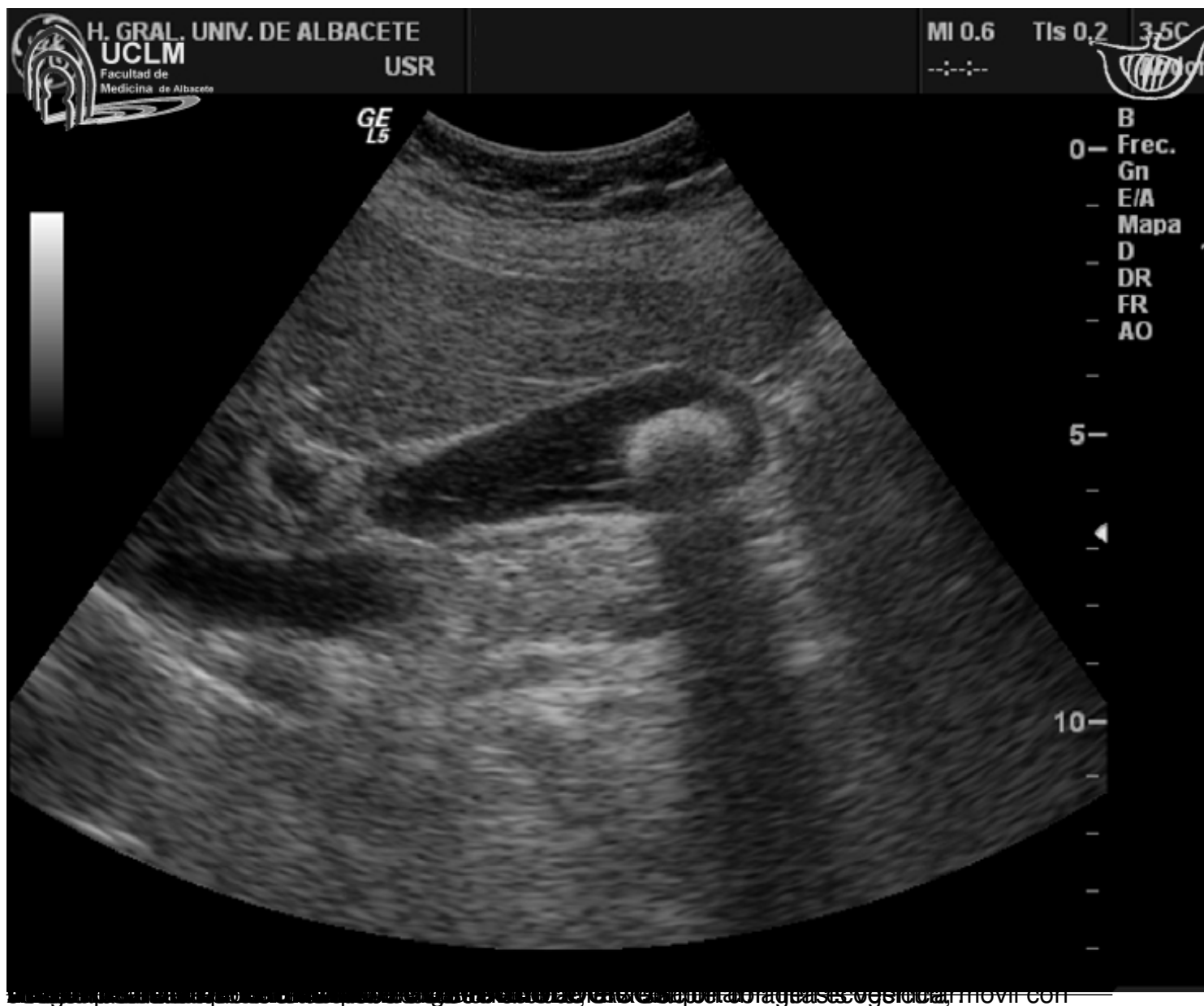

Integridad del sistema biliar, sin dilatación de la vesícula biliar, no se visualiza cálculo, no se visualiza litiasis vesicular, movilidad con