

There are no translations available.

Varón de 70 años. Albañil jubilado.

Presenta desde hace más de 5 años escamas y manchas en la cara, especialmente en el cuero cabelludo. Hace 6 meses comienza a desarrollarse un bulto en la región frontal, que le duele y le sangra en ocasiones. Su crecimiento es progresivo, lo que le ha llevado a consultar.



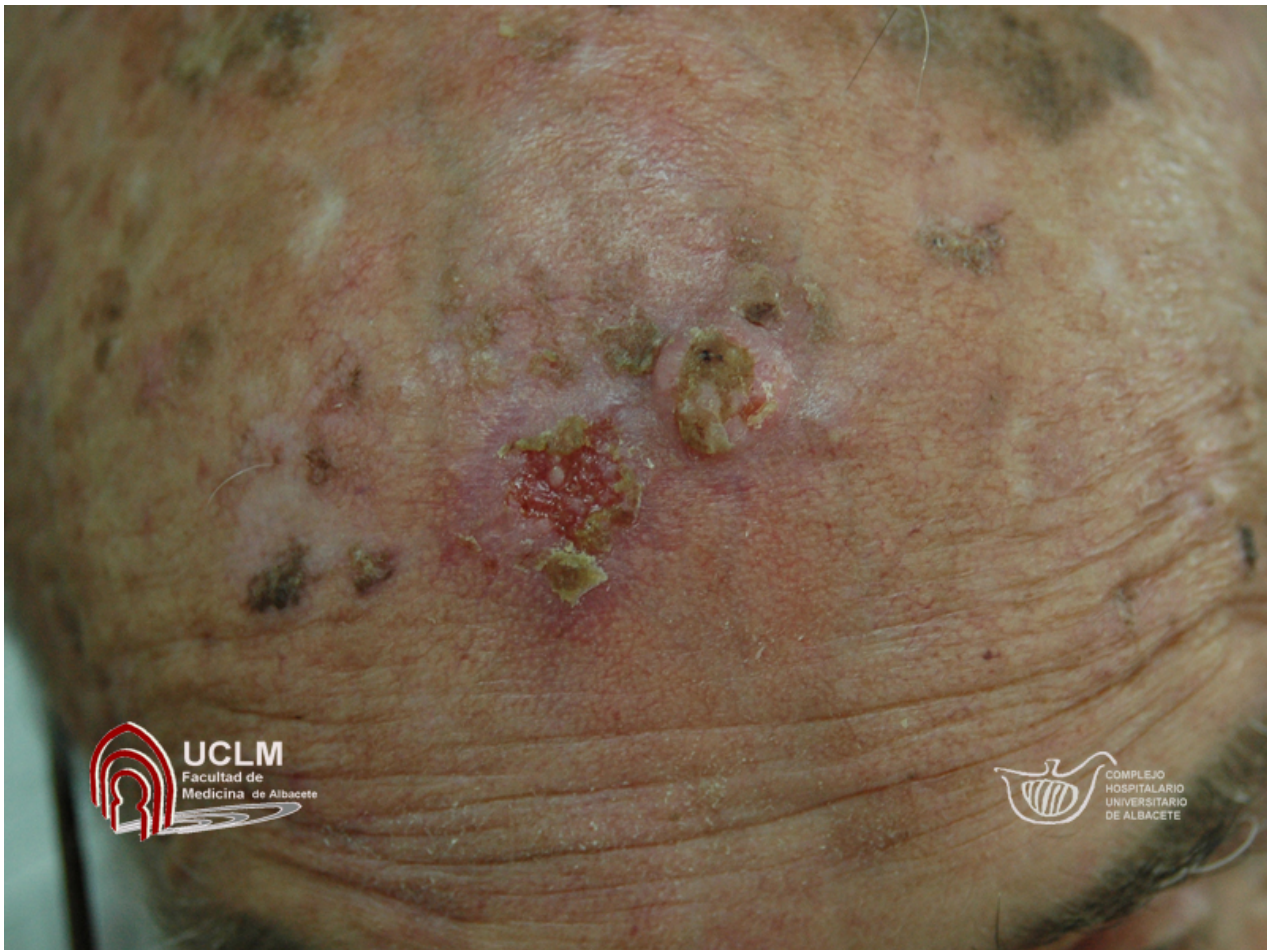

DESCRIPCIÓN DE LAS LESIONES

INSPECCION: Dos tumoraciones ulceradas , de aproximadamente 1 cm de diámetro. No pigmentadas. Bien delimitadas. No se observan telangiectasias y pápulas periféricas tipo "perla".

PALPACIÓN: Se palpa infiltración dérmica, pero las lesiones no están adheridas a planos profundos. No se palpan adenomegalias preauriculares , submandibulares ni cervicales.

LOCALIZACIÓN/EXTENSIÓN: Localizado en región frontal. Existen otras pápulas queratósicas no infiltradas, distribuidas por toda la cara y el cuero cabelludo, además de máculas hiperpigmentadas.

DIAGNÓSTICO DIFERENCIAL

Carcinoma epidermoide; queratosis actínicas hipertróficas; epitelioma basocelular; tumor indiferenciado; melanoma amelanótico

PRUEBAS COMPLEMENTARIAS

Biopsia de la lesión

[Caso en Anatomía Patológica](#)